

Dedne bolezni in sindromi, pomembni v ortopediji

FIGURE 30–32 Neurofibromatosis. Appearance of “the wart man,” Johann Gottfried Rheinhard, as described and illustrated by Tilesius in 1793. (From Morse RP: Neurofibromatosis type 1. Arch Neurol 1999;56:365.) Copyrighted 1999, American Medical Association.

Genetske bolezni

- Kromosomske bolezni
- Genske bolezni:
 - Au dom
 - Au rec
 - X dom
 - X rec
- Multifaktorialno
- Teratološko
- Neonatalna in prenatalna diagnostika

Skeletne displazije

- Ahondroplazija
- Hipohondroplazija
- Diastrofična d.
- Spondiloepifizarna d.
- Multipla epifizarna d.
- Metafizarne hondrodisplazije
- Aklazija
- Cleidokranialna dizostoza
- Larsen sy.
- Mukopolisaharidoze?

Sindromi, pomembni v ortopediji

- Nevrofibromatoza
- Artrogripoza
- Larsen
- Freeman-Sheldon
- Pterigium
- Down
- Fetalni alkoholni
- Rubinstein-Taybi
- Russell-Silver
- Turner
- Prader-Willi
- Mukopolisaharidoze (Hurler, Morquio, Sanfilippo)
- Klippel-Trenaunay
- Proteus
- Lokalni gigantizem
- Congenital constriction band sy.

Kromosomske okvare

- Kromosomske okvare so pogostejše kot vse enogenske okvare skupaj
- 0.7% živorojenih
- 2% otrok pri ženskah nad 35 let
- 50% vseh spontanih splavov v prvih treh mesecih

Normalni 46 XY kariotip



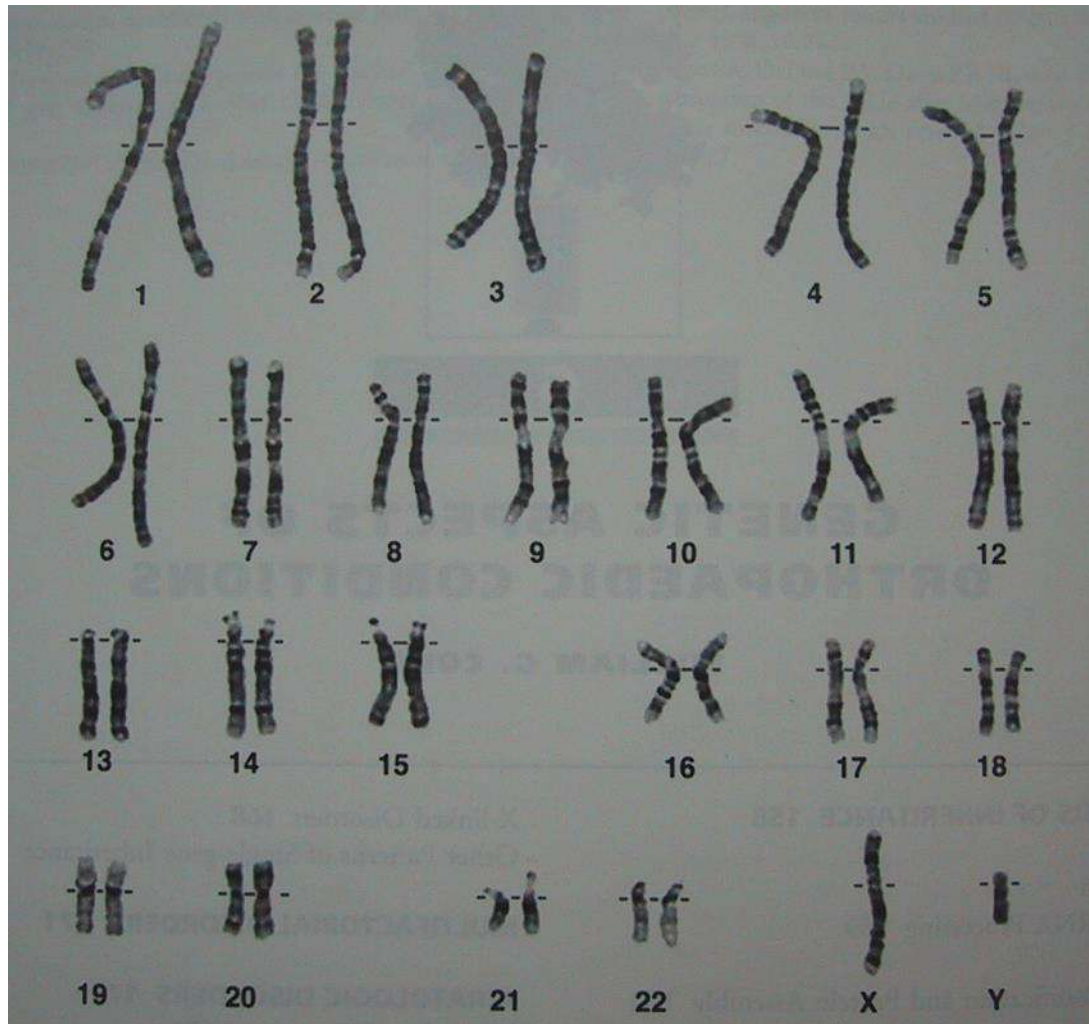

Kromosomske okvare

- Nenormalno število AU kromosomov: trisomija 21 (Down), 18, 13-retardacija, anomalije
- Nenormalna struktura: manj pogosto, delecija, insercija delov kromosoma- Aklazija
- Nenormalnosti spolnih : Klinefelter (47 XXY, XYY) ali ženske 47XXX, visoki, Turner (45X), nizka rast



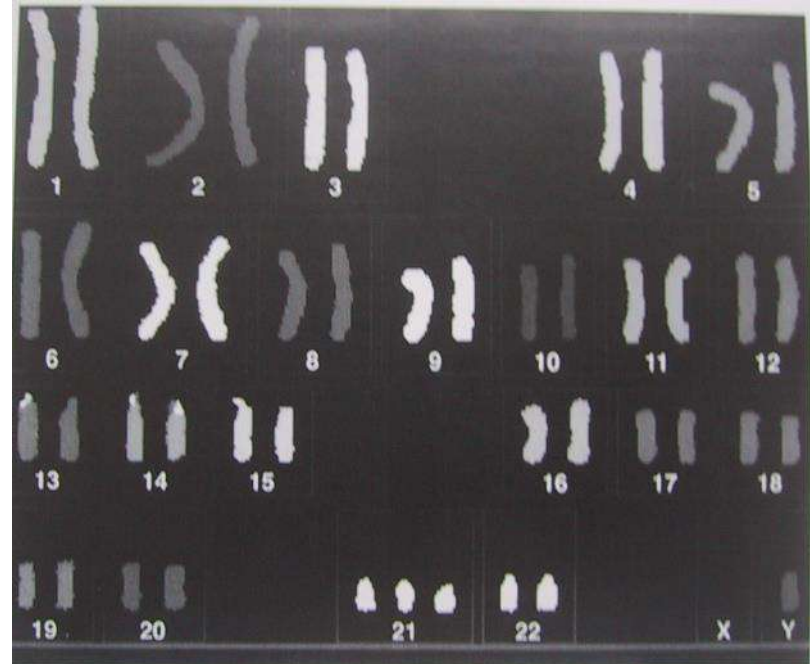

Gen

- DNA: odkrita 1869 (Miescher), dvojni heliks, Watson in Crick 1953-model
- 100.000 genov v človeškem genomu
- Kodiranje: eksoni



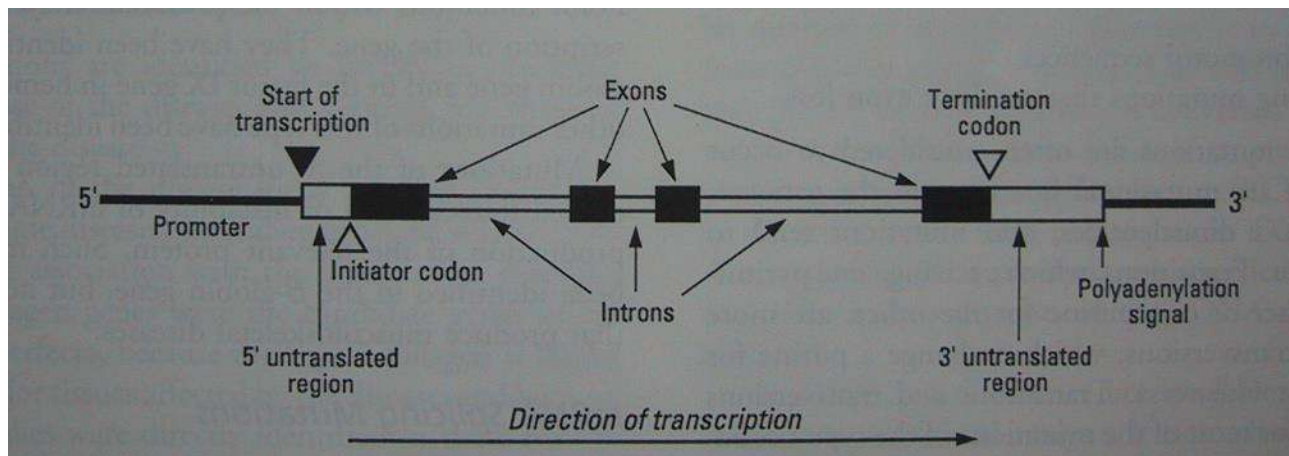

Enogenske okvare

- Nedostopne običajnim citogenetskim metodam
- Genotip
- Fenotip (ko postane genotip viden): kongenitalno (ahondroplazija) ali kasneje (pseudoahondroplazija)
- Več defektov: več fenotipnih učinkov (pleiotrofija)



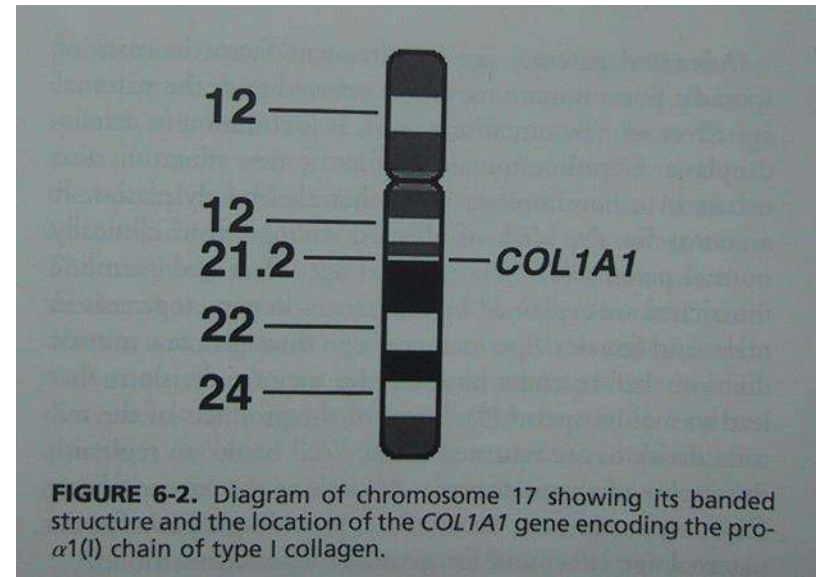

Osteogenesis imperfecta

Autosomno dominantne bolezni

- Polovica enogenskih defektov
- Heterozigoti, homozigoti (bolj prizadeti- tudi umrejo)
- $M=\check{Z}$
- Nove mutacije: 50% vseh z OI in Marfanom



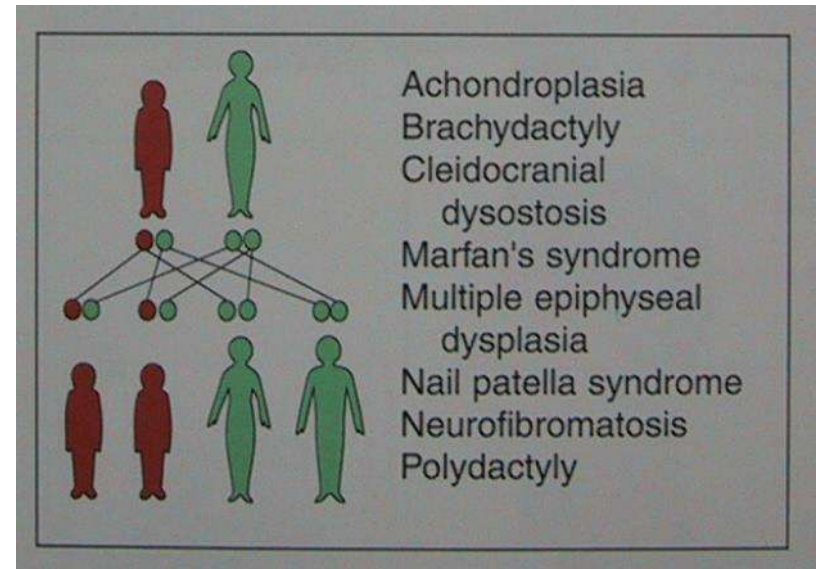

Osteogenesis imperfecta (AU Dom)

- Krhke kosti, 1/20.000
- Različne stopnje in oblike, defekt kolagena I (biopsija)
- Zlomi, normalna inteligenca, modre sklere, laksnost, dentinogenesis imperfecta, sluh, nižja rast, skolioza, prsni koš



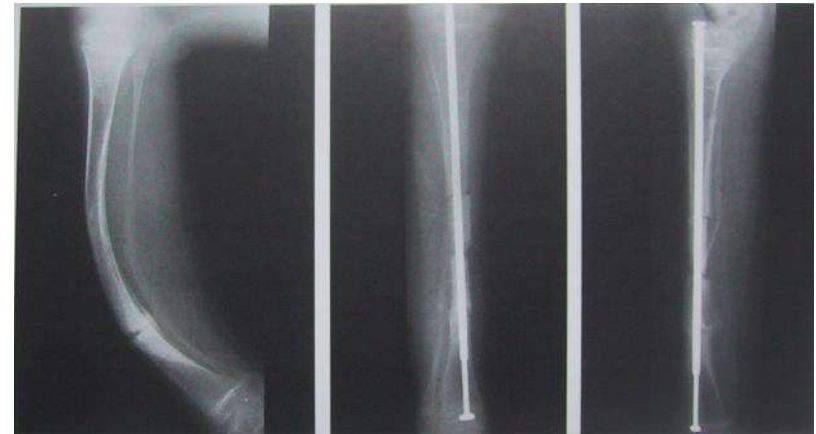

Marfanov sindrom (AU Dom)

- Dolge okončine, kratek trup, izpahnjeni leči, kile, laksnost, skolioza, stopalo
- Abraham Lincoln



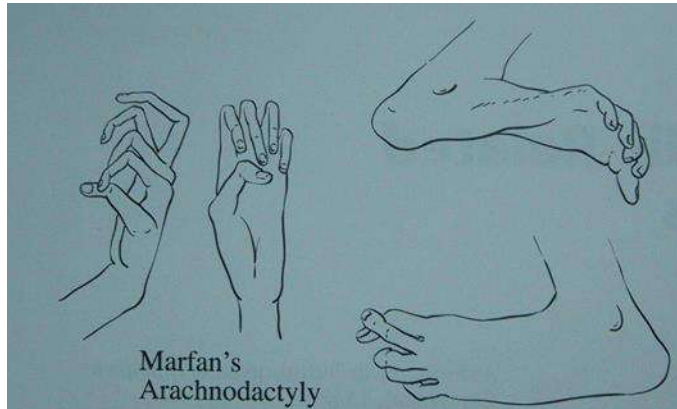

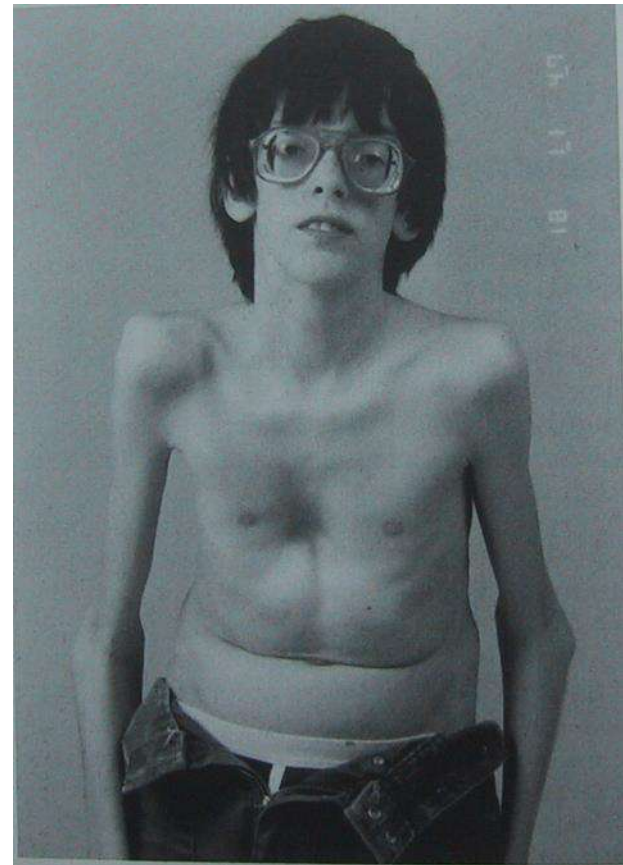

Spondiloepifizarna displazija (AU Dom)

- Nizka rast, motnje epifiz, proti periferiji postajajo normalne
- 1-2/ mil., norm inteligenca, pectus carinatum, coxa vara, lordoza, skolioza, varus-valgus kolen, stopalo



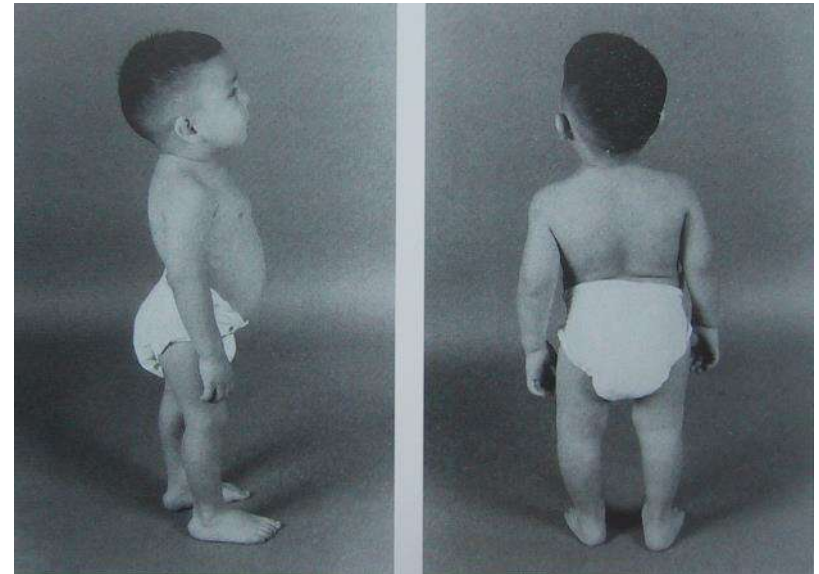

Achondroplasia (AU Dom)

- Kratke okončine, lordoza, izbočeno čelo, sedlast nos, fl. kontraktura komolca
- 3/ mil.
- Metafize prizadete, epifize ne
- Spinalna stenoza, kratki pedikli, krajše metakarpale



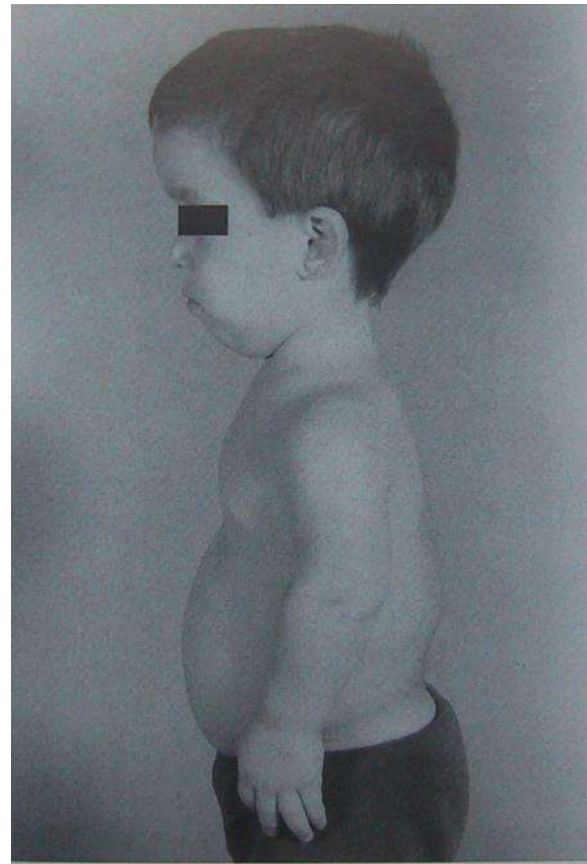

Hipohondroplazija (AU Dom)

- Nizka rast in normalen obraz, kratke okončine
- 3/ mil., lordoza, fleksijska komolca
- Krajši pedikli
- Lahko neločljivo od ahondroplazije



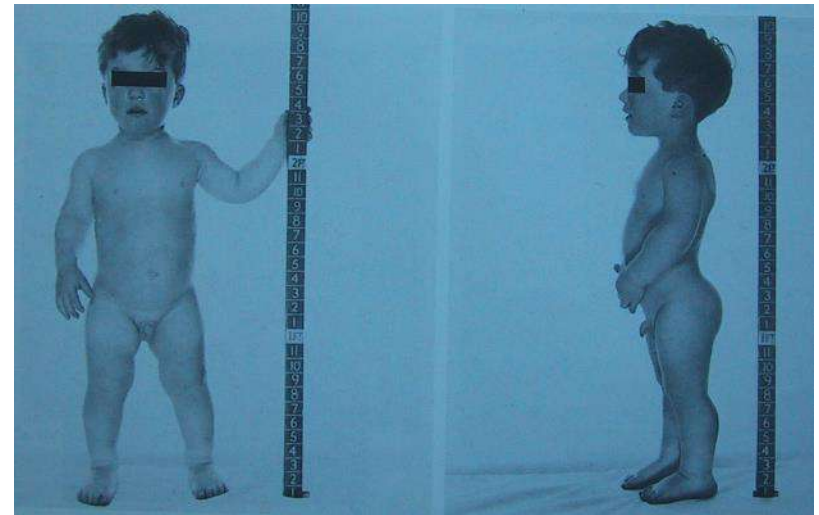

Nevrofibromatoza I (AU Dom)

- Pseudartroza, Cafe au lait, nevrofibromi, skolioza, lokalni gigantizem
- 1/2500 rojstev
- Nižja inteligenca, kratek tru, dolge ok.,



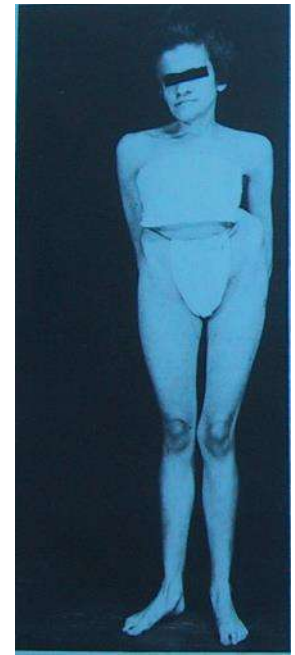

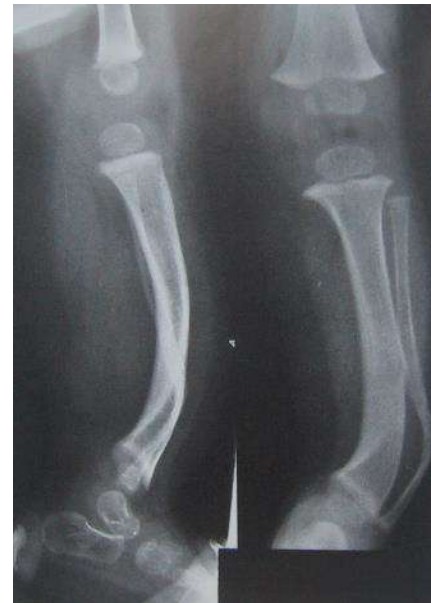

Ehlers-Danlos (AU Dom)

- Povečana laksnost, izpahi, ekhimoze, krhke kosti, skolioza, srce, nenormalen kolagen
- 13 vrst, lahko podobno OI,



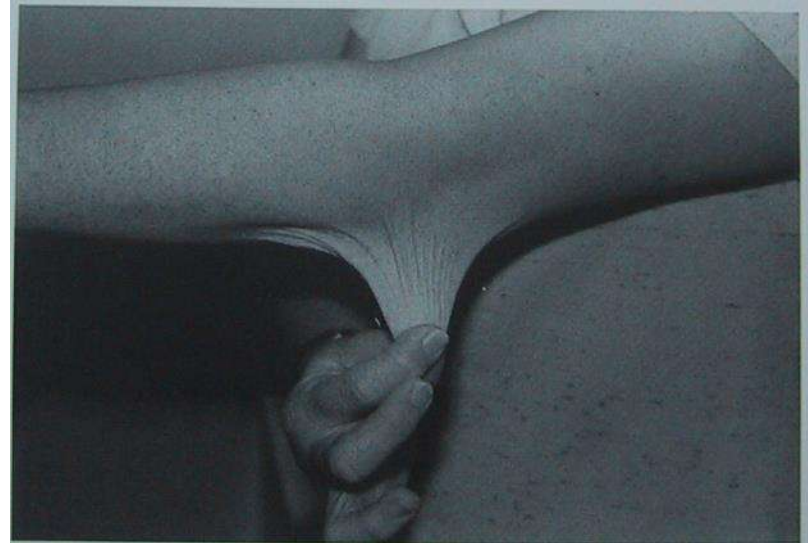

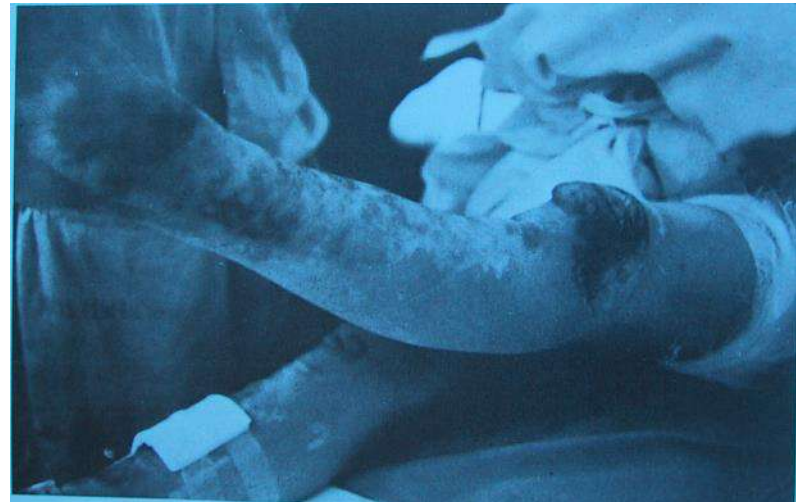

Charcot-Marie-Tooth (HSMN)

AU Dom

- Tip I- periferna nevropatija, demielin., slabost meč, senz slabša,
- Cavus, začetek 14 let, napreduje



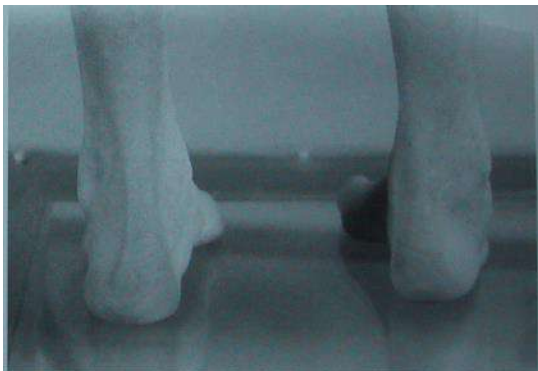

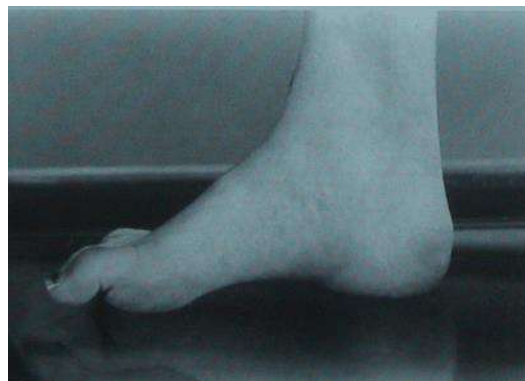

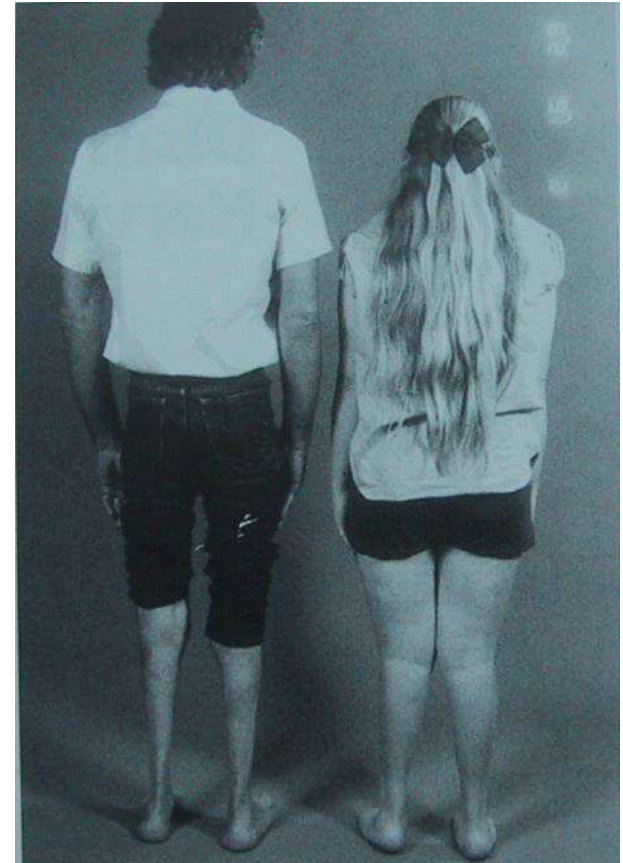

Autosomno recesivne bolezni

- 1/3 enogenskih
- Prizadeti so homozigoti, heterozigoti so nosilci
- $M=Z$
- Prirojene okvare metabolizma (tezaurizmoze)
- Cistična fibroza, fenilketonurija, homocistinurija, mukopolisaharidoze



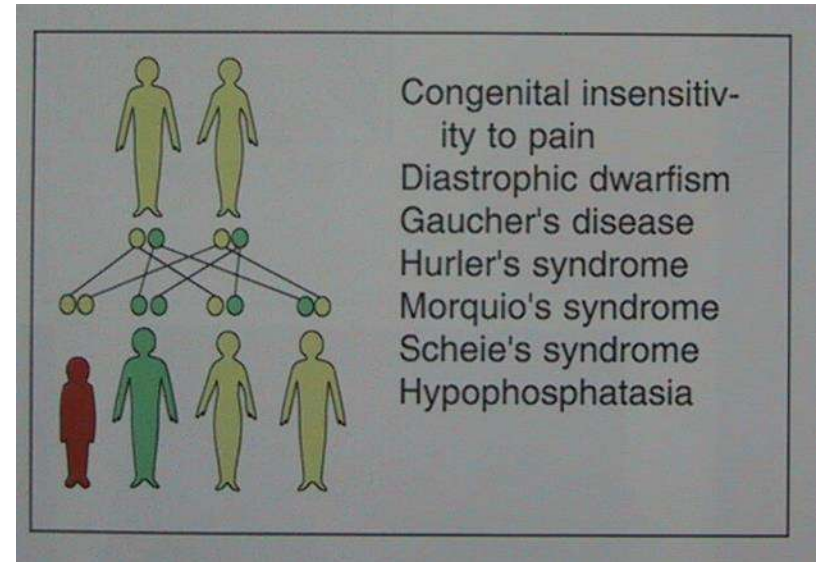

Gaucherjeva bolezen (AU Rec)

- Lizosomska teaurizmoza, pomanjkljiva glukocerebrozidaza, kopičenje glukocerebrozidov v makrofagih
- Tip I židi (jetra, infiltracija kostnega mozga, aseptična nekroza fem,
- Gaucherjeva kriza (bolečina, levkocitoza, dist femur, pseudoosteomielitis

kriza



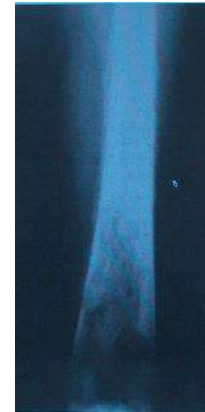

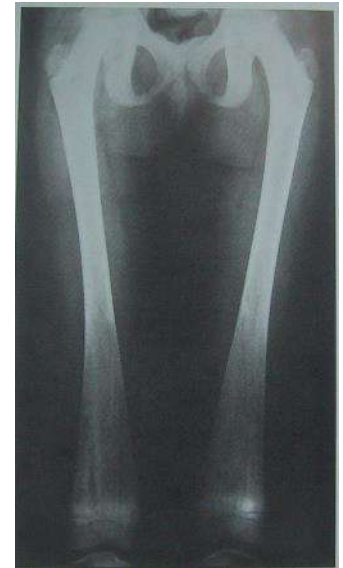

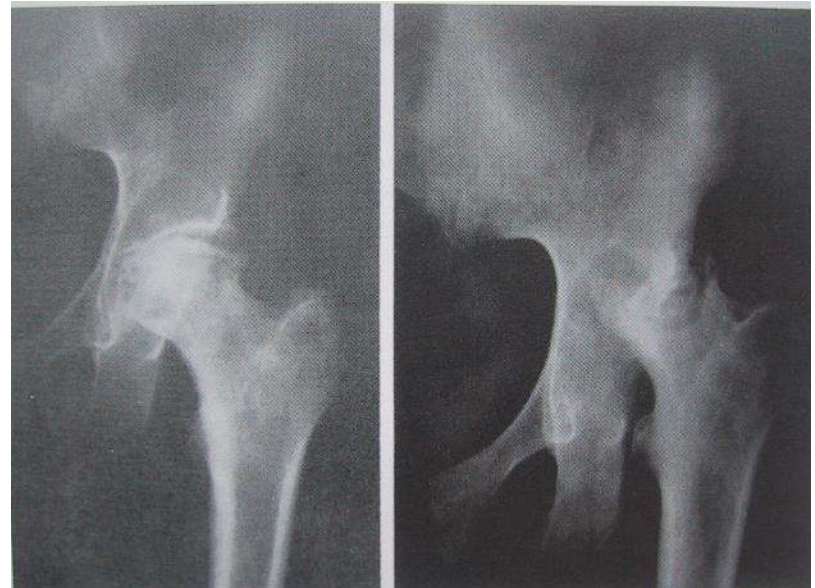

Mukopolisaharidoze (AU Rec)

- Hurler (gargoilizem): pritlikavost s kratkim trupom, retardiranost, hepatosplenomegalija, najpogosteje (3/ mil),
- Protruzija jezika, kifoza, koksa valga, kontrakture
- Urin: dermatan in heparan sulfat



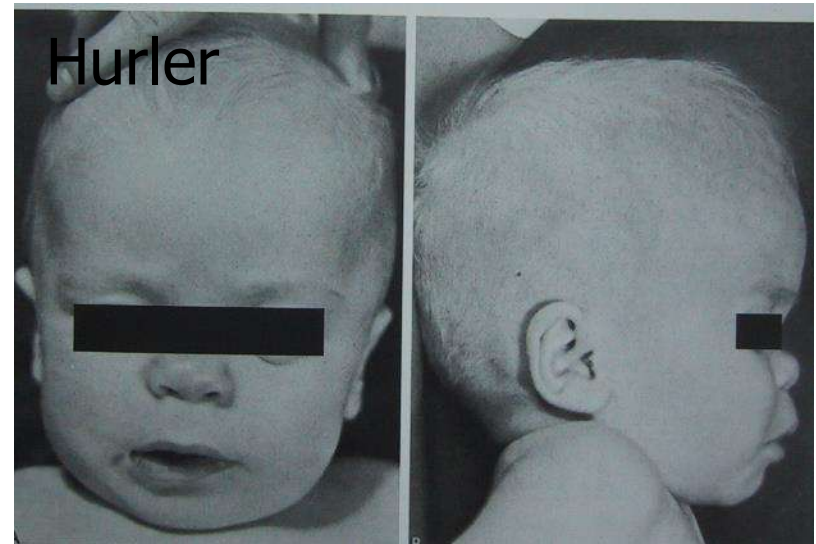

Mukopolisaharidoze (AU Rec)

- Morquio: normalna inteligenca, platispondilija, laaksnost, 3/mil.
- Pritlikavost, pectus carinatum, oči, jetra, valgus kolen



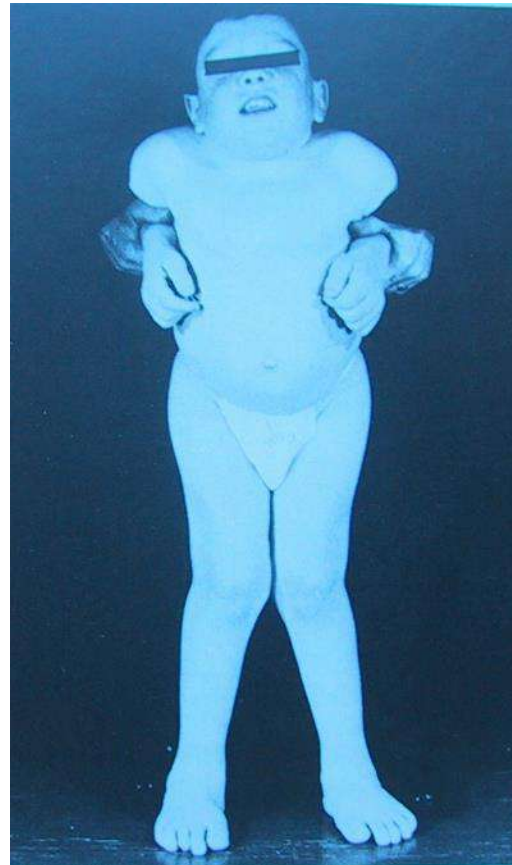

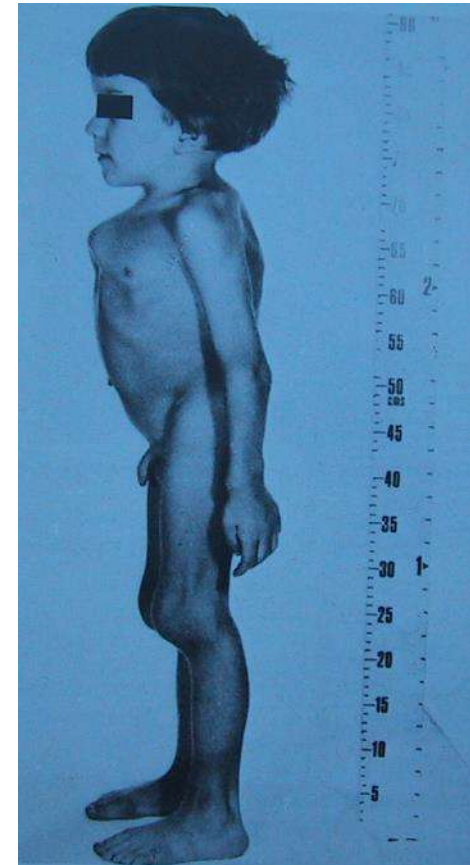

Mukopolisaharidoze

- Hunter (X rec)
- Redkeje kot Hurler, milejša oblika



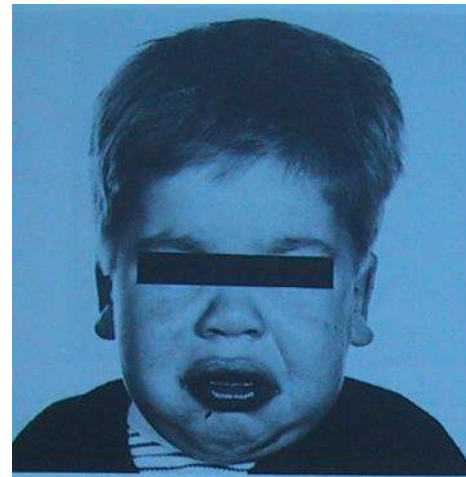

Fig. 42.1 Mental retardation and a coarse facies.

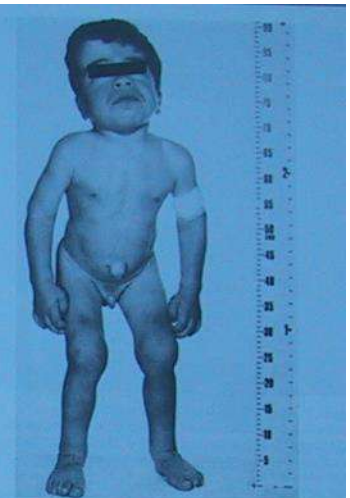

Fig. 42.2 Short stature, probably joint contractures and an umbilical hernia.

Fig. 42.3 Two affected brothers.

Fig. 42.4 An older child, now with marked hepatosplenomegaly.

Homocistinurija (AU Rec)



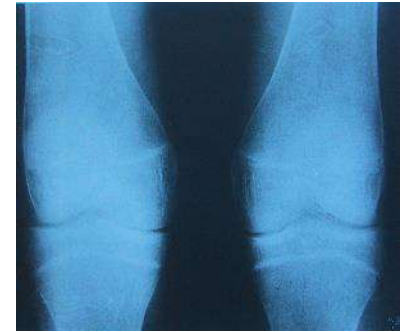

- Podobno Marfanu, retardacija, osteoporoza in izpah leč
- Defektna cistation beta sintetaza
- Polovici pomagajo visoke doze B6



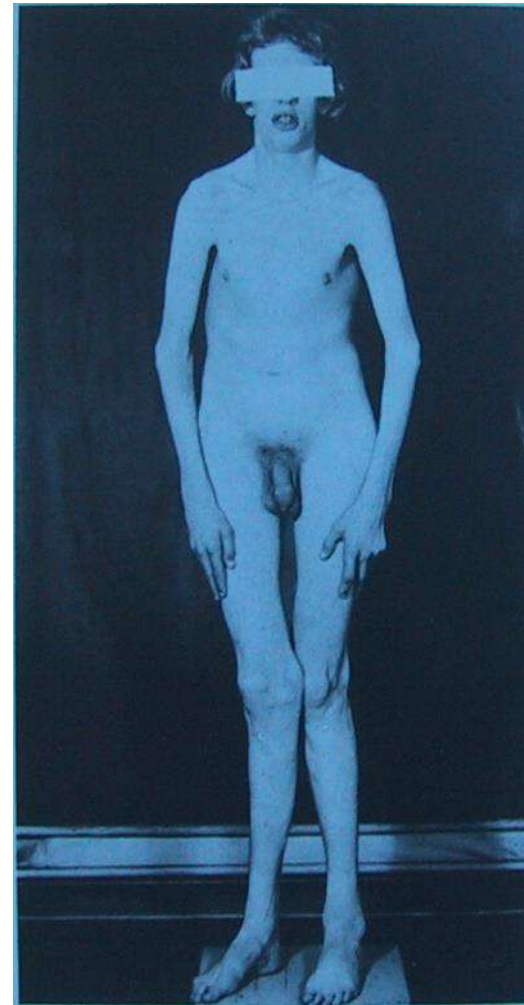

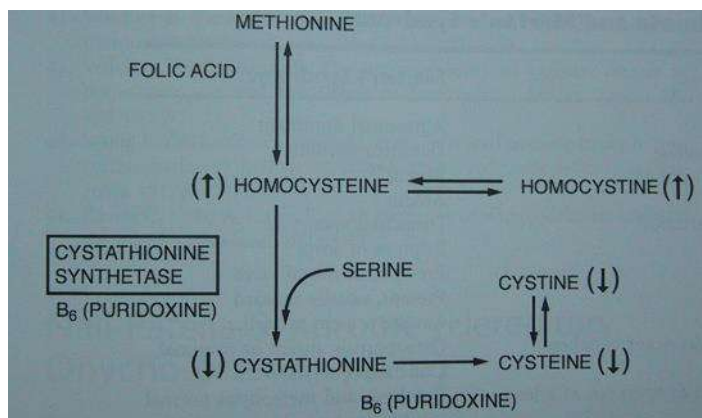

Diastrofična pritlikavost (AU Rec)

- Kratke okončine, kontrakture, ušesni hematomi,
- Drugačen obraz kot pri ahondroplaziji



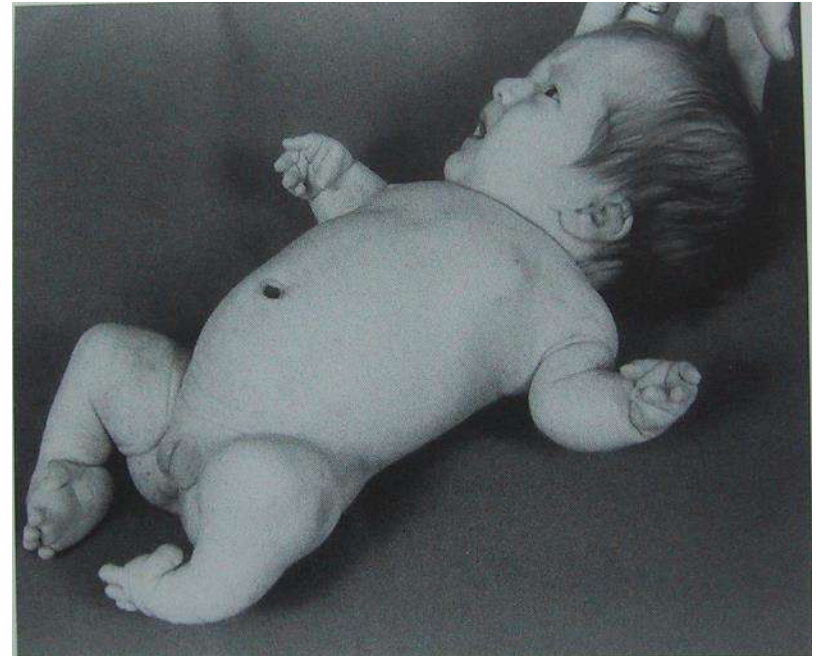

Hipotiroidizem (AU Rec)

- Encimska okvara
- 1/4000 rojstev (kretenizem)
- Letargija, zlatenica, suha koža, velik jezik, brezizraznost, henije
- Nadomestna th v prvih 2 letih
- SCFE (prvi znak), pred 11 letom in ni debel (TSH test)



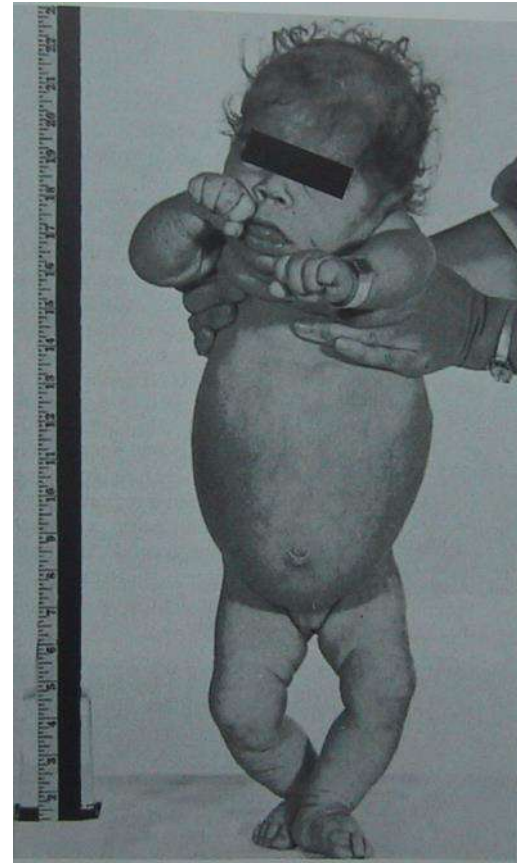

Chondrodysplasia punctata (AU Rec)

- Okvara peroxisomov
- Ekstraartikularni kalcinati po rojstvu
- Retardacija, kratke okončine, kongenitalne anomalije hrbtenice, kasneje je podobno epifizarni displaziji



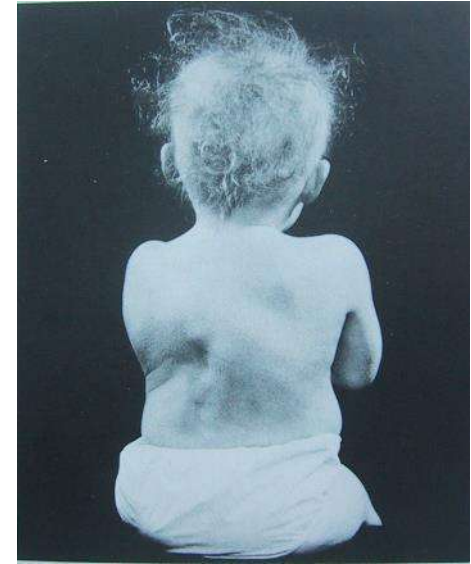

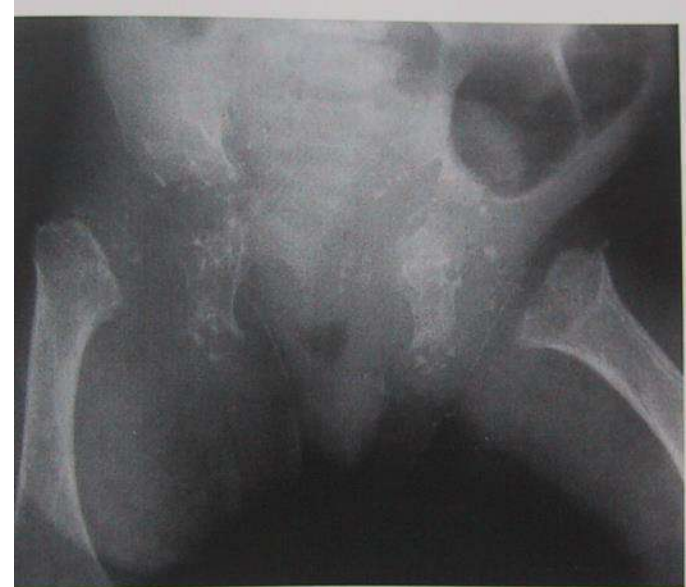

Kongenitalna odsotnost bolečine (AU Rec)

- Nevropatska artropatija
- Ohranjen občutek za temp in dotik, norm inteligenca
- Ne jokajo ob poškodbi



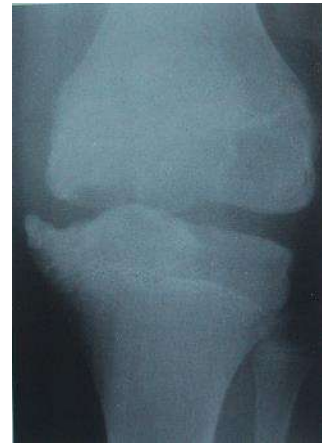

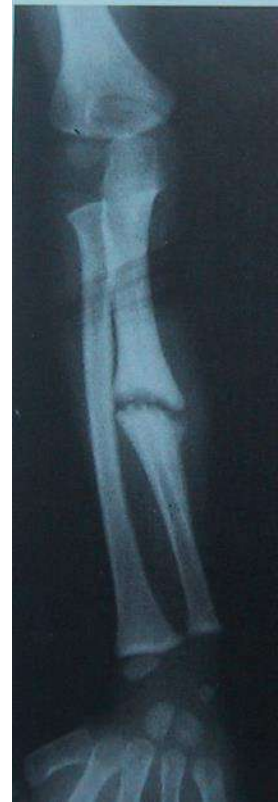

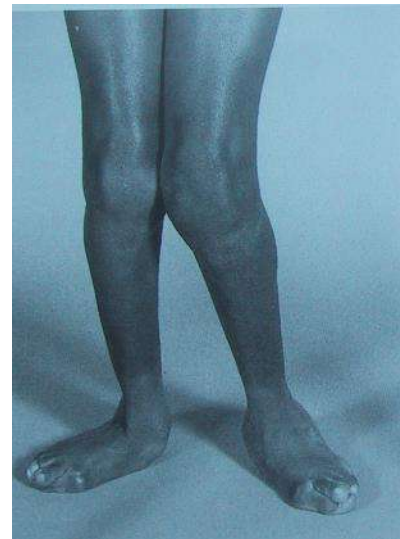

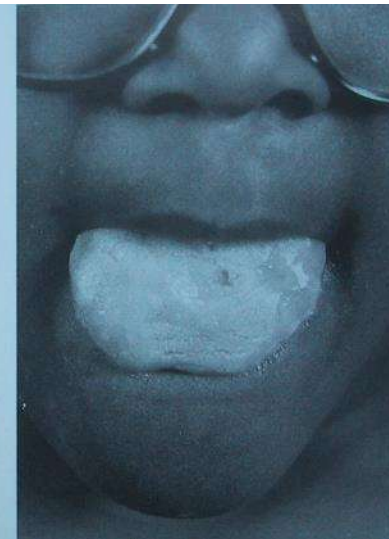

Okvare X kromosoma

- Lyon hypothesis: the level of expression of one dose of an X-linked gene in a male is equivalent to that of two doses of an X-linked gene in a female.



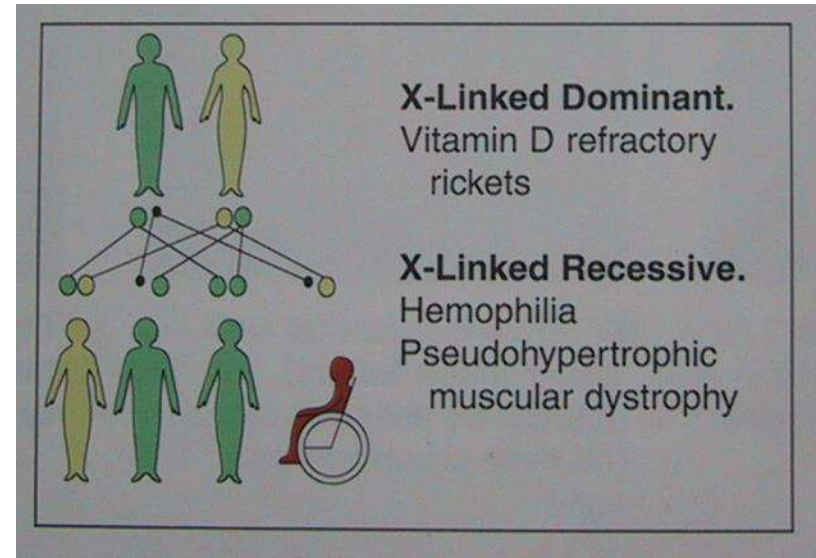

Hipofosfatemični rahitis (X-Dom)

- xX= prizadeta ž,
moški vedno
prizadeti, sinovi
prizadetih M bp



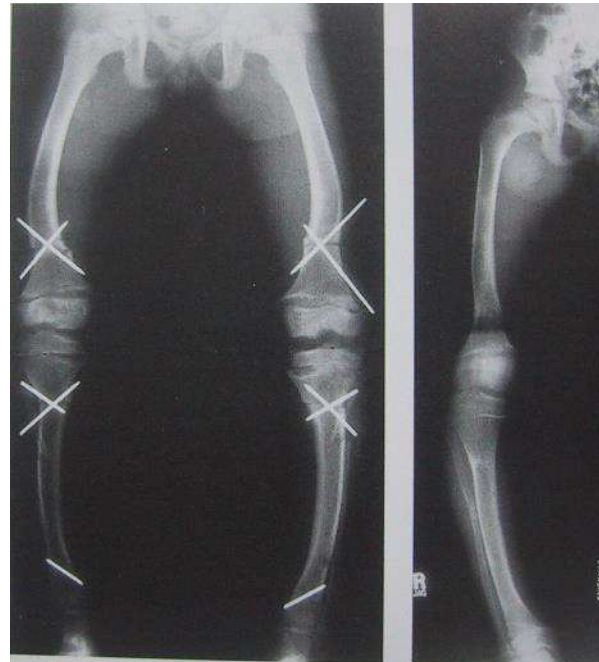

Duchenne (X-Rec)

- Prizadetost: vsi M in homozigotne Ž (xx)
- Prenos preko M na vse hčerkke (nosilke)
- Sinovi nosilke imajo 50% za bolezen (XY xY)
- Pomanjkanje distrofina



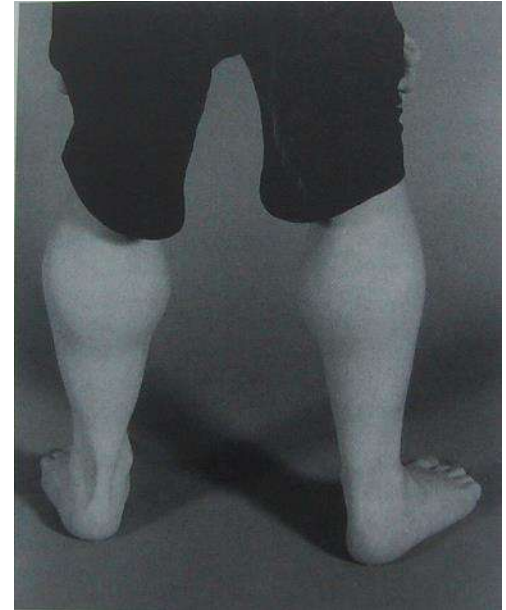

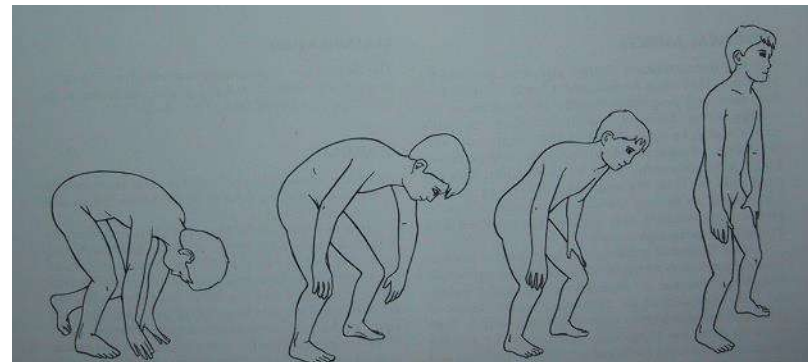

Hemofilija A (X-Rec)

- Pomanjkanje faktorja VIII (klasična)



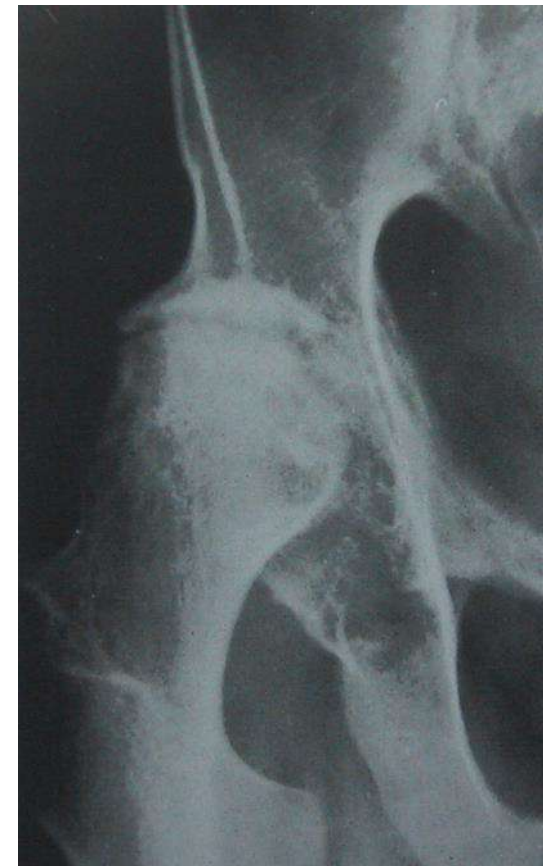

Fragile X sy (atipično X-rec)

- Po Downu najpogostejši razlog za retardacijo M
- Ž tudi, manj izrazito
- Marfanoidni izgled, podobno Ehlersu
- Okvara kondenzacije na mestu Xq27.3 med mitozo
- Huntingtonova bolezen, miotonična distrofija



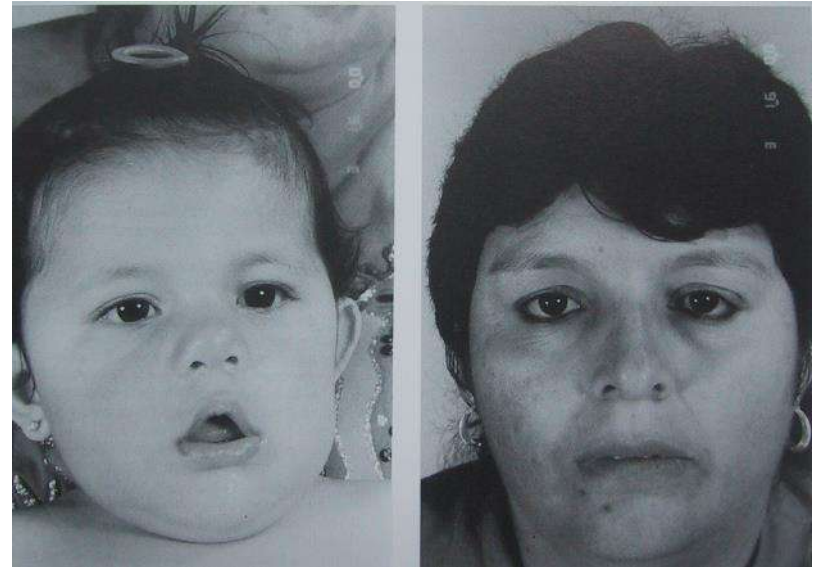

Persistiranje kontrakcije, brezizraznost

Mozaicizem

- Normalno: vse somatske celice imajo enak DNA, pri mozaicizmu pa nastajajo mutacije s kloni drugačnih celic
- Somatski in/ali gonadni



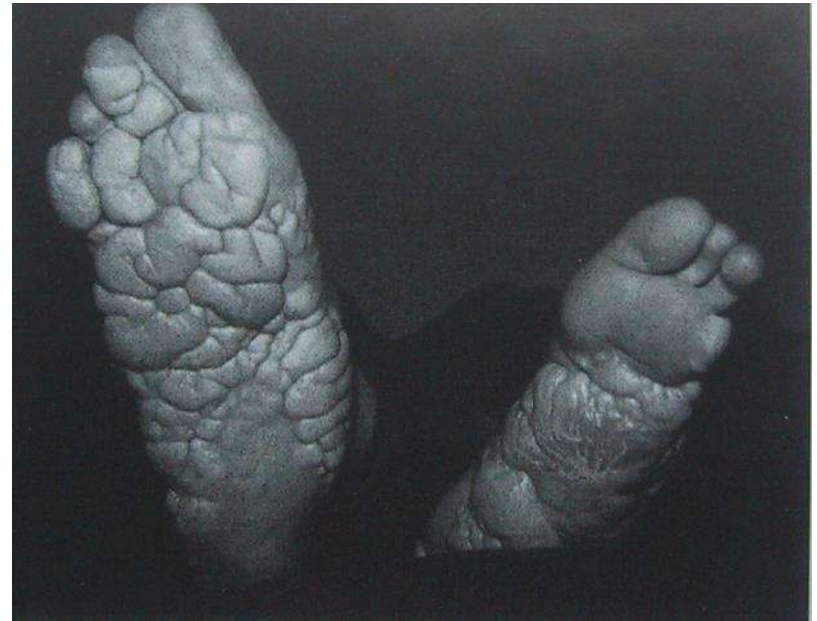

Proteus- hamartomatozni sy.

Mozaicizem

- Asimetrični Marfan
- McCune-Albright sy
- Ollier
- Hemihipertrofija
- Proteus sy
- Nekateri osteosarkomi
- Mozaicizem germalnih slojev: AU Dom bolezni



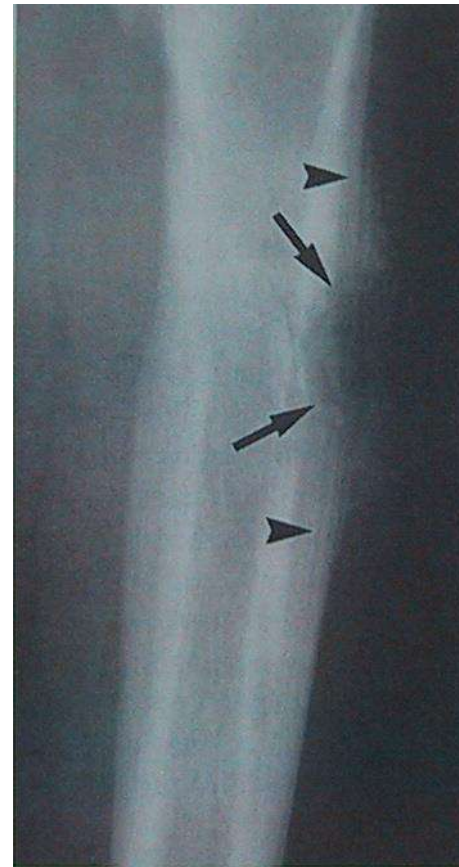

McCune-Albright sy (Mozaicizem)

- Polioštotska fibrozna displazija, cafe au lait, prezgodnja puberteta, endokrina hiperfunkcija



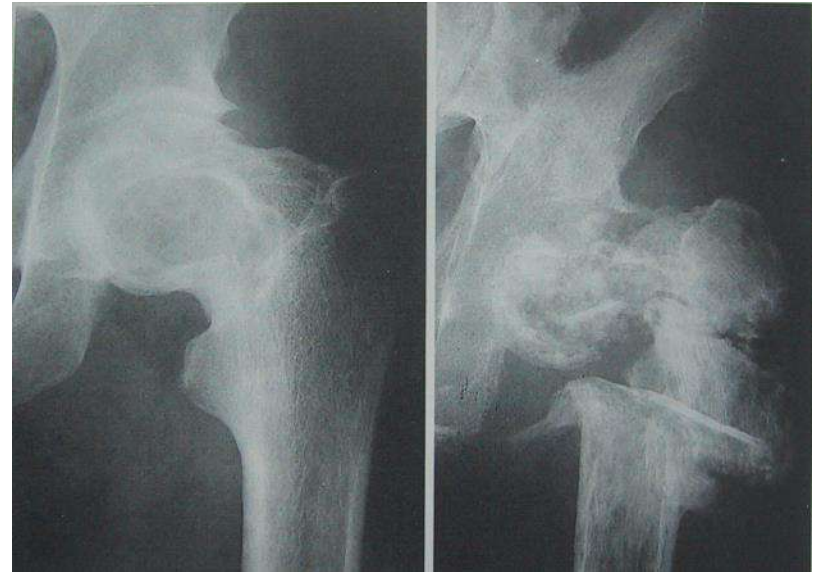

Ollier (Mozaicizem)

- Multipli enhondromi
- Bilateralno, ena stran več
- Angularne in dolžinske deformacije
- Nevarnost sekundarnega hondrosarkoma (25%)
- Maffuci: plus hemangiomi



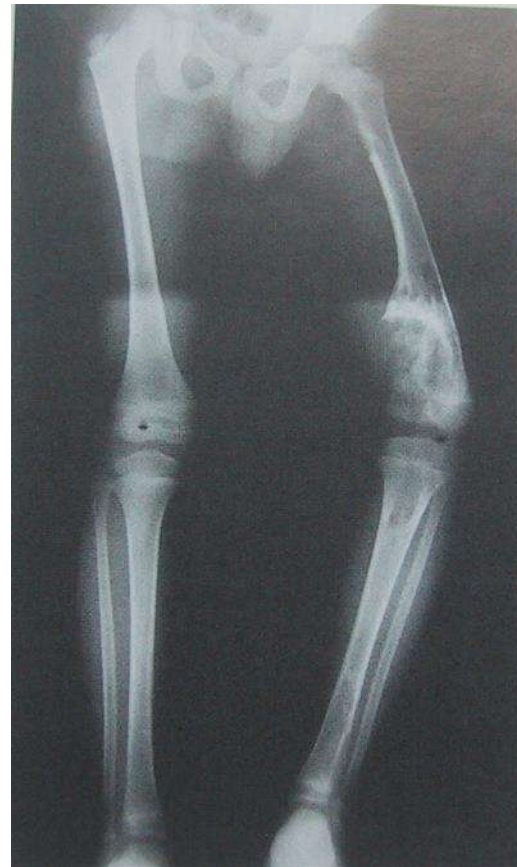

Multifaktorialno dedovanje

- Mielomeningokela
- PEV
- DDH
- RIZIKO: PEV
1/1000 v populaciji,
25x večji pri prvi
generaciji in 5x pri
drugi



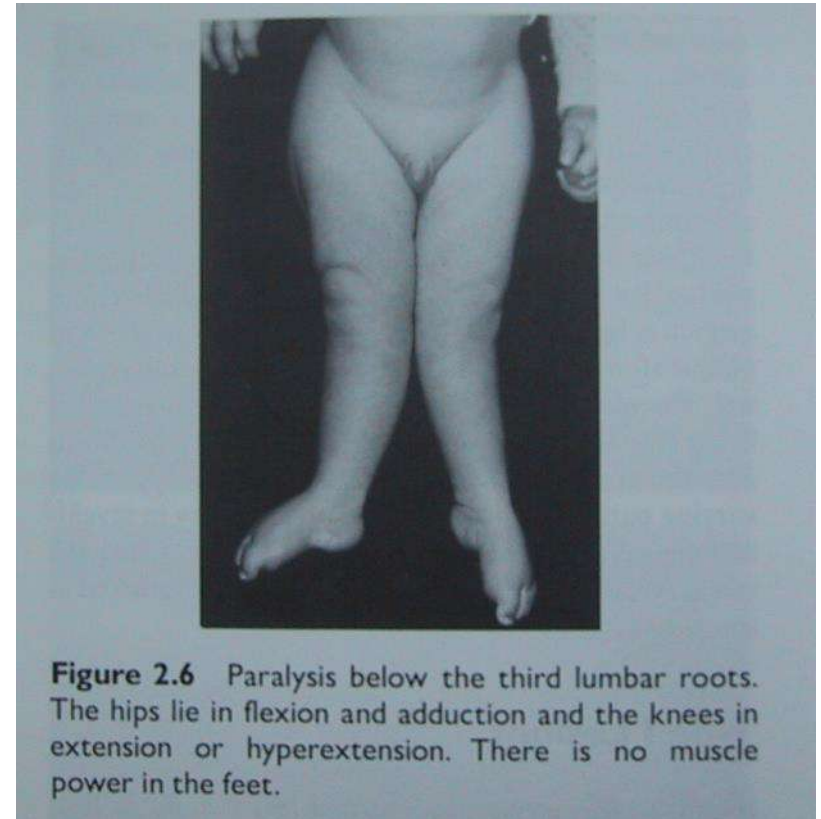

Mielomenigokela

- Defekt zapiranja nevralnega kanala v 6 tednu (riževo zrno)
- Hrbtenjača takrat do konca hrbtenice
- Paraliza, odvajanje, senzibilnost, deformacije, izpah
- Odvisno od nivoja
- Hidrocefalus (rahla retardiranost)



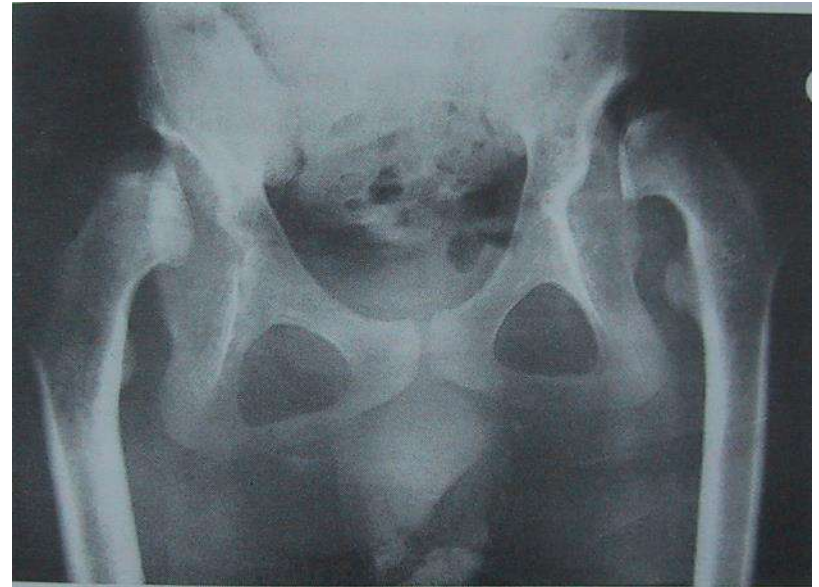

PEV

- Najpogostejša kong. deformacija
- Pozicijski, pravi
- Redersijska terapija, operacija
- Ostane atrofija goleni in krajše stopalo



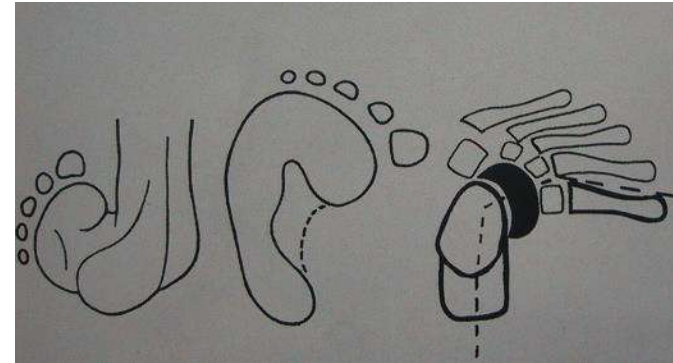

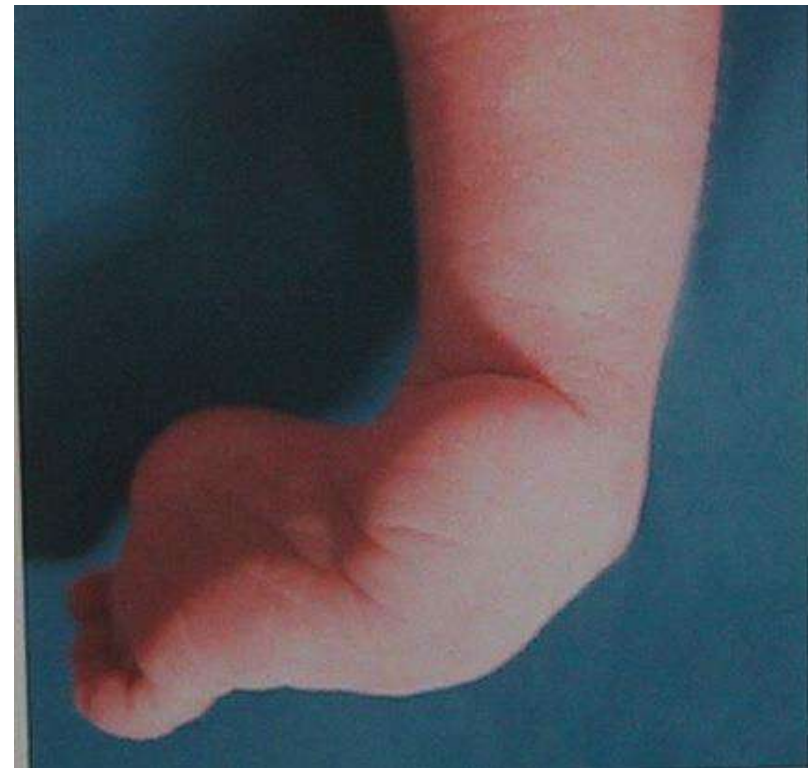

DDH

- Nestabilna kolka po rojstvu z ali brez UZ displazije
- Omejena abdukcija
- Izpah s skrajšavo
- Odrasli: artroza zaradi slabše pokritosti glavice



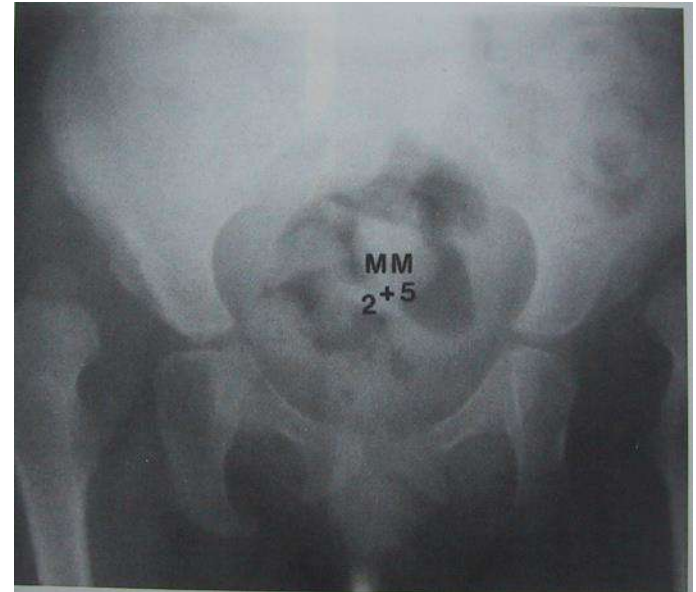

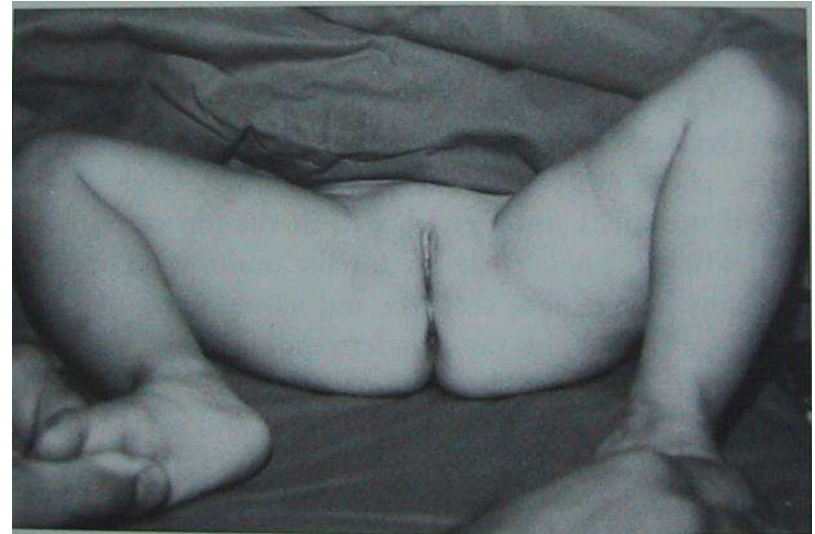

Teratološke bolezni

- Delovanje teratogenih agensov na fetus
- Pred organogenezo smrt
- Organogeneza (18-60 dan), velikost cca do 20 mm
- Kasneje malo efektov



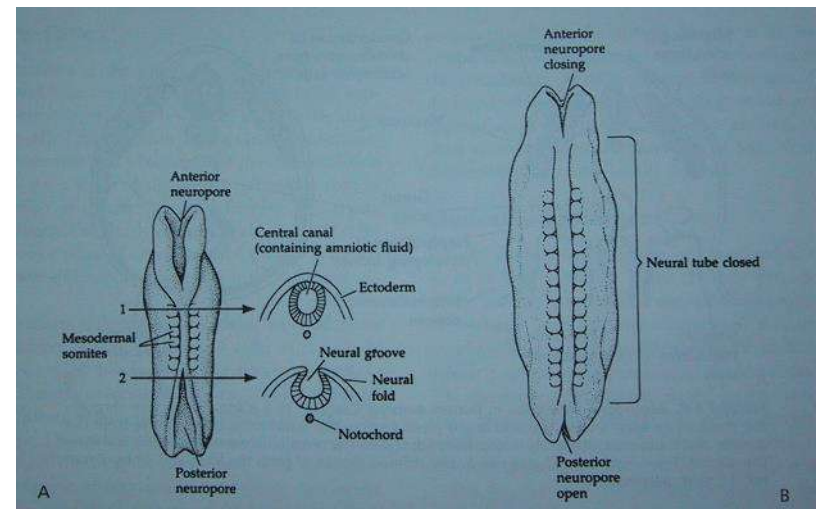

Teratogeni agensi

- Talidomid
- Warfarin
- Vitamin A
- Alkohol (dve alkoholni pijači na dan: manjša porodna teža, 8-10 pijač- retardacija, anomalije, nizka rast)
- Obsevanje
- Infekti (sifilis, rdečke, citomegalovirus)
- Diabetes m.: anomalije srca, dismelije



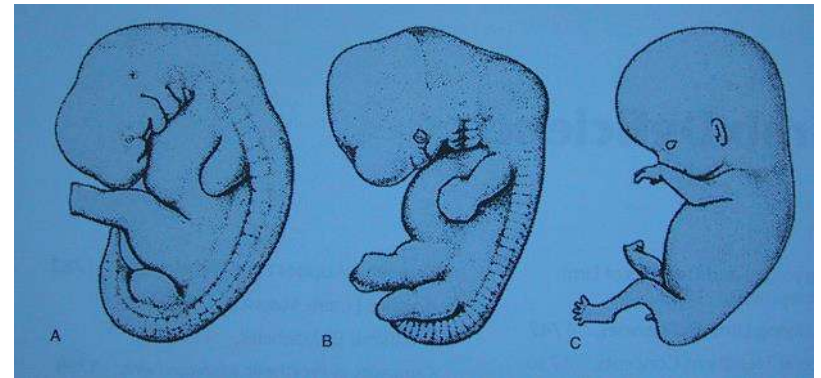

4t

6t

12t 4-5cm

Neonatalna in prenatalna diagnostika

- Neonatalna (fenilketonurija, hipotiroidizem)
- Prenatalna- indikacije: nad 35 let, anamneza
- Serumski alfa fetoprotein (13 teden) NTD
- UZ in amniocenteza



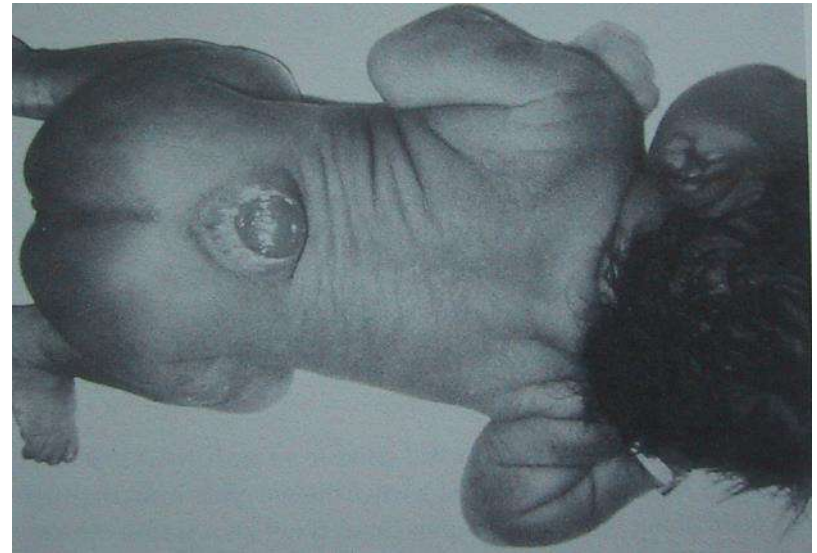

Biokemična diagnoza

Table 1 Inherited metabolic disorders

Disorder	Enzyme or other assay
<i>Mucopolysaccharide and related disorders</i>	
Hurler's syndrome	α -iduronidase
Hunter's syndrome	Iduronate sulphatase
Scheie's syndrome	α -iduronidase
Sanfilippo's syndrome	Heparin sulphamidase
Maroteaux-Lamy syndrome	Arylsulphatase B
Morquio's syndrome	N-acetylgalactosamine 6-sulphatase
Mannosidosis	α -mannosidase
GM ₁ gangliosidosis type I	β -galactosidase
Mucopolidosis II (I-cell disease)	Multiple lysosomal enzymes
<i>Amino acid disorder</i>	
Homocystinuria	Cystathione β -synthase
<i>Other disorder</i>	
Menkes' syndrome	⁶⁴ Cu uptake

Ultrazvočna diagnoza

Table 2 Diagnosis by ultrasound

(Lower) limb shortening

Chondrodysplasia punctata (*severe*)

Metaphyseal chondrodysplasia (*severe*)

Achondroplasia (*including homozygous*)

Hypochondroplasia (*severe*)

Mesomelic dysplasias (*including severe dyschondrosteosis*)

Lethal forms of short-limbed dwarfism

Pseudo-achondroplasia

Diastrophic dysplasia

Chondro-ectodermal dysplasia (*short tibiae and fibulae*)

Asphyxiating thoracic dysplasia (*severe*)

Osteogenesis imperfecta (*severe, with multiple fractures*)

Congenital malformations

Cranial defects, including hydrocephaly, microcephaly

Cleft palate, cleft lip

Congenital vertebral anomalies

Congenital limb anomalies—‘absence’ defects, severe hypoplasia, polydactyly of hands or feet

Some congenital heart, gastrointestinal and urinary defects

Skeletne displazije

- Heterogena skupina:
200 bolezni
- Bolezni kosti,
remodeliranja in
hrustančnih
prekurzorjev
- Nizka rast
- Ahondroplazija
- Hipohondroplazija
- Diastrofična
- Spondiloepifizarna d.
displazija
- Multipla epifizarna d.
- Metafizarne hondrod.
- Aklazija
- Cleidokranialna d.
- Larsen sy.
- Mukopolisaharidoze?

HYPERPLASIAS

HYPOPLASIAS





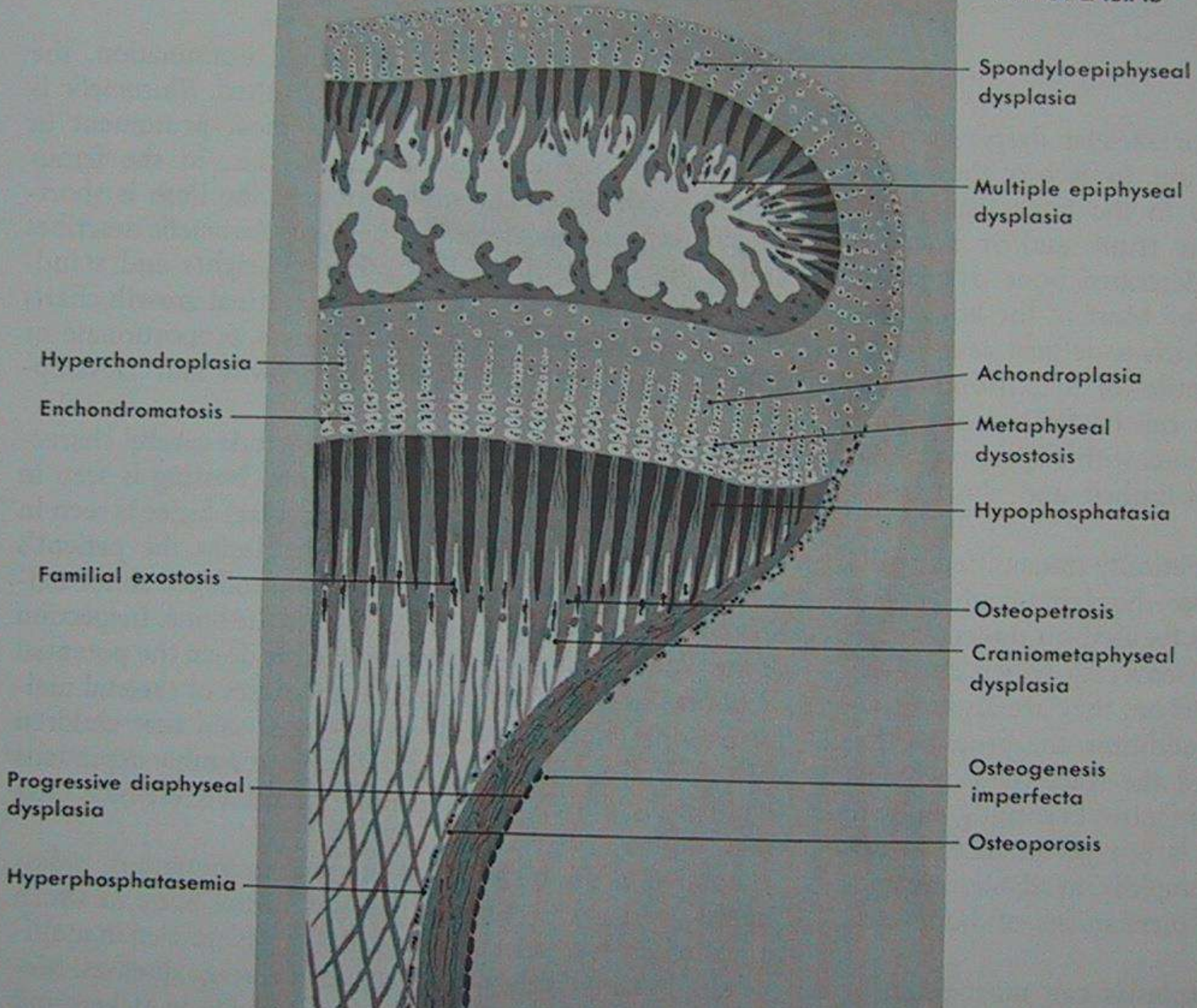

HISTOLOGY	ZONE	DISEASE	MECHANISM
	Reserve	Diastrophic dwarfism Pseudoachondroplasia	Type II collagen defective Proteoglycans processing defective
	Proliferative	Achondroplasia Gigantism	Deficient cell proliferation Excessive cell proliferation
	Maturation	Mucopolysaccharidosis	Lysosomal enzyme deficiencies
	Degenerative		
	Provisional calcification	Rickets	Calcium or vitamin D deficiency
	Primary spongiosa	Osteomyelitis Metaphyseal dysplasia	Deposition of bacteria Hypertrophic cells extend into metaphysis
	Secondary spongiosa	Osteogenesis imperfecta Osteopetrosis	

Klasifikacija skeletnih displazij

- Epifizarne
- Fizarne
- Metafizarne
- Diafizarne

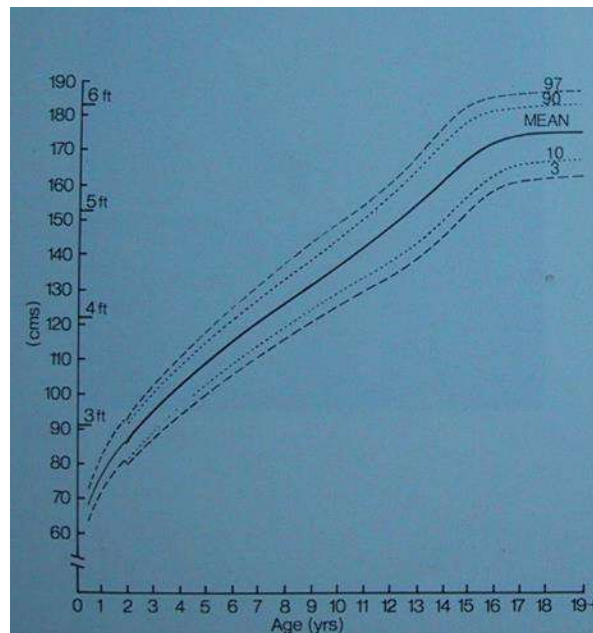

Fig. 1.1 Percentile height—normal males.

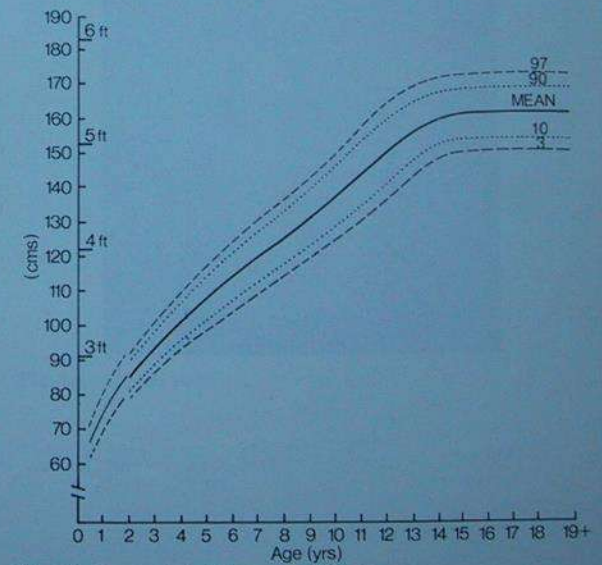

Fig. 1.2 Percentile height—normal females.

Epifizarne displazije

- HIPO:
- Spondiloepifizarna d.
- Multipla epifizarna d.



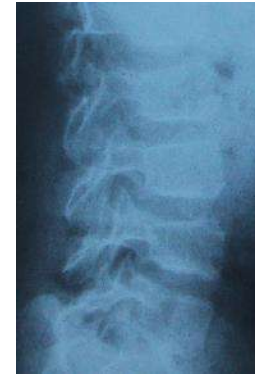

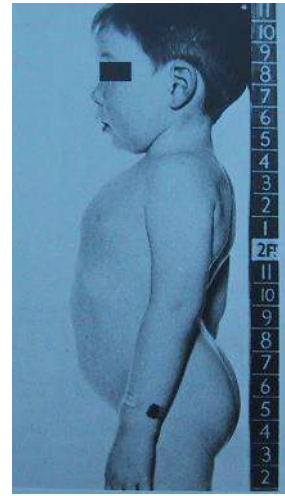

- HIPER:
- Epifizarna hemimelična d.



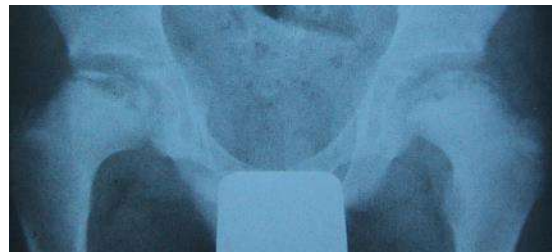

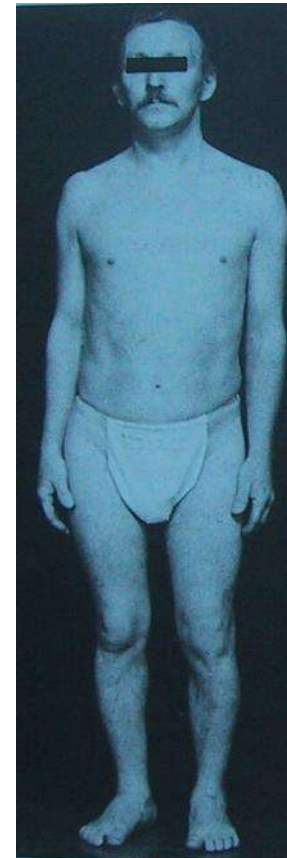

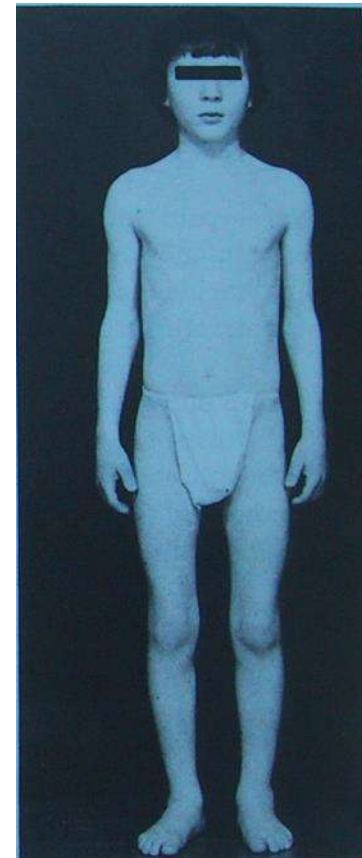

Fizarne displazije

- HIPO:
- Ahondroplazija

- HIPER:
- Enhondromatoza
- Hiperhondroplazija



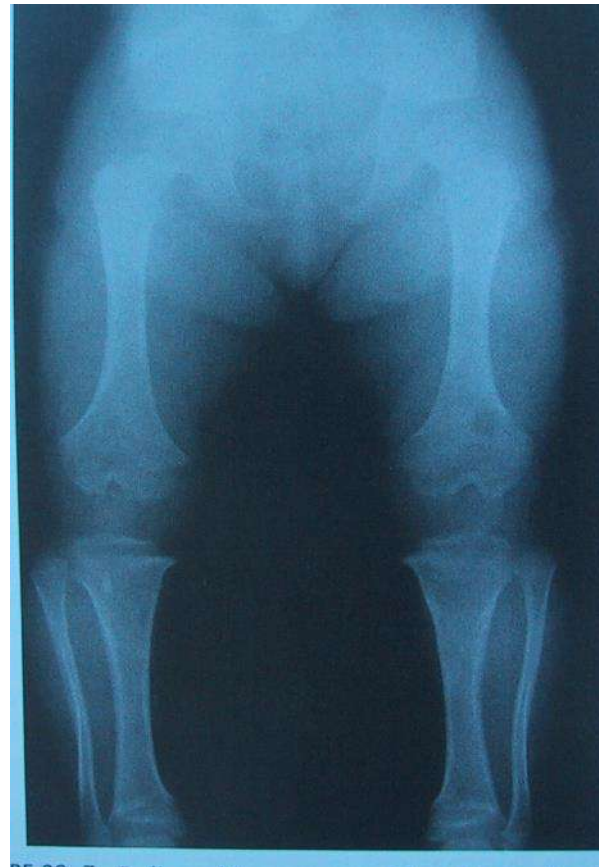

achondroplasia

Metafizarne displazije

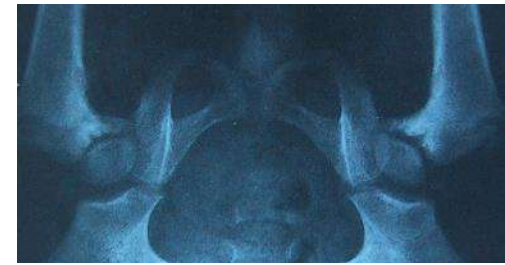

- HIPO:
- Hipofosfatazija
- Osteopetroza
- Metafizarna hondrodisplazija

- HIPER:
- Multiple eksostoze



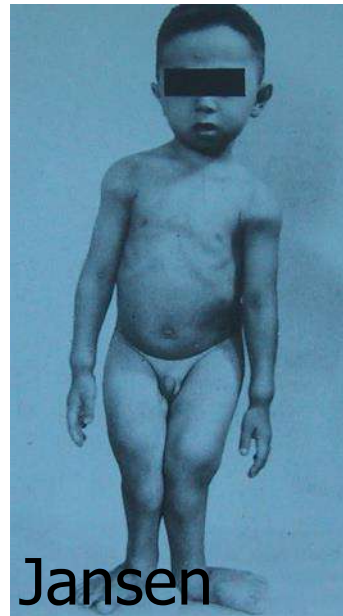

Jansen

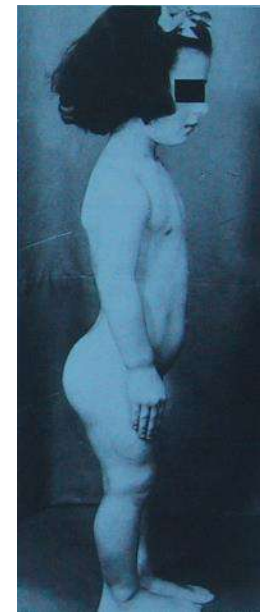

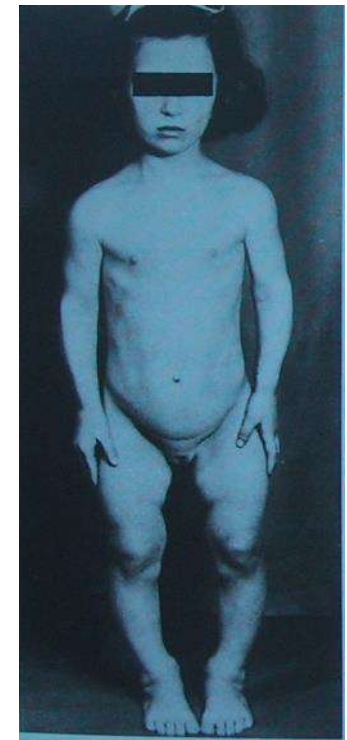

Schmid

Diafizarne displazije

- HIPO:
- Osteogenesis imperfecta
- Kongenitalna osteoporoza

- HIPER:
- Progresivna diafizarna displazija

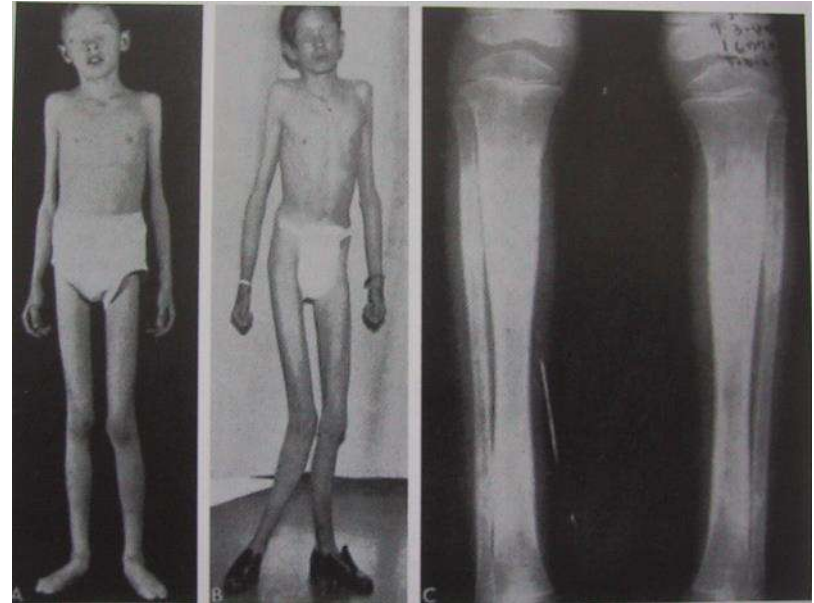

Camurati-Engelmann

Ahondroplazija



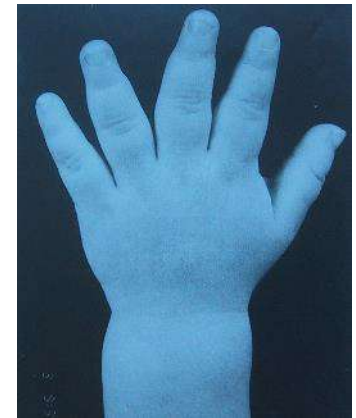

- Klasični tip pritlikavosti
- Au Dom, 2/10.000, večina de novo
- Normalni starši: skoraj nemogoče
- Običajno: heterozigoti
- Homozigotna oblika je smrtna
- Spinalna stenoza, TL kifoza, varus kolen

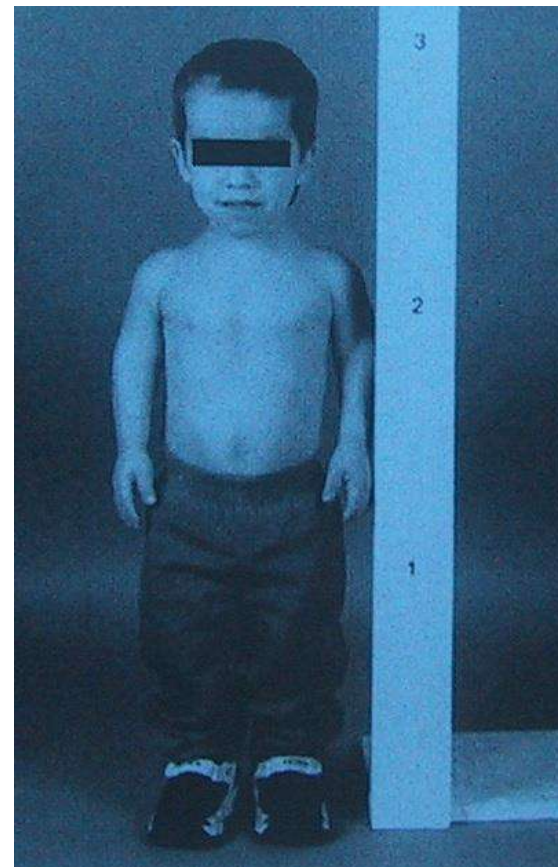

Ahondroplazija



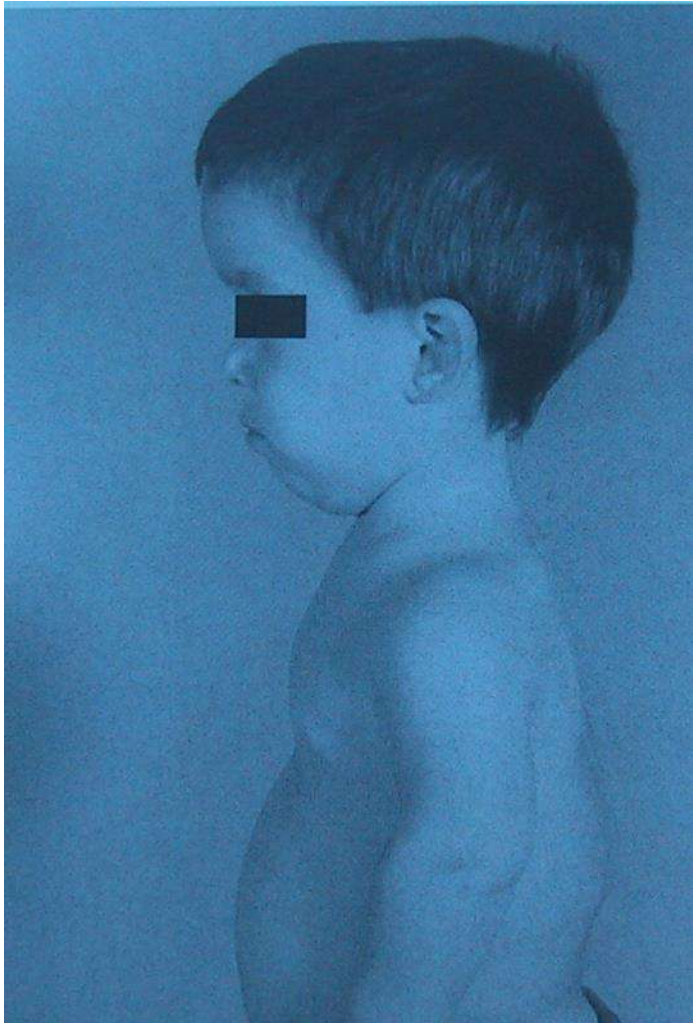

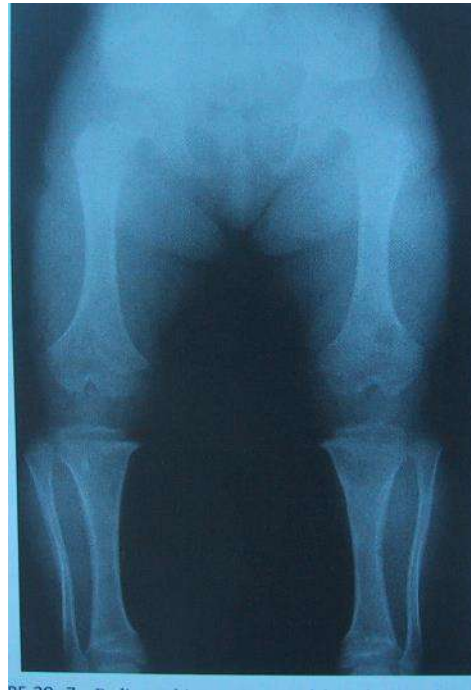

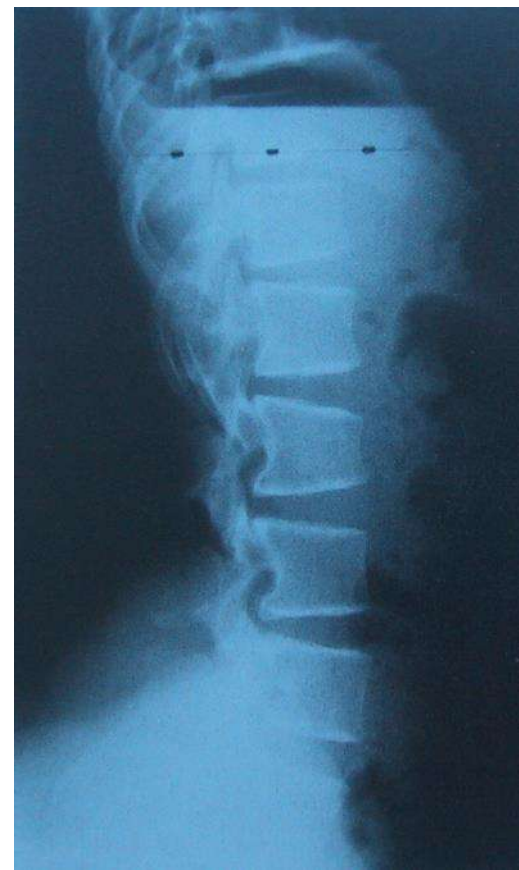

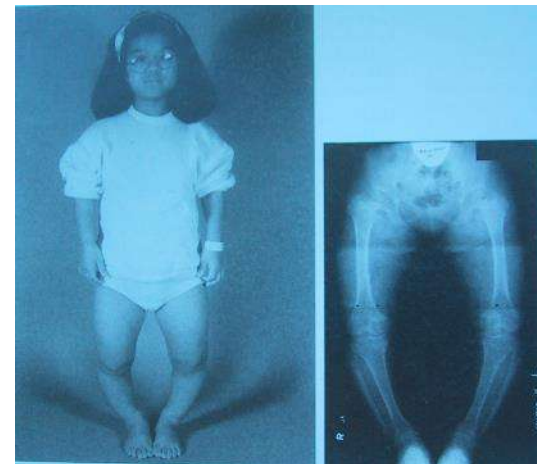

Hipohondroplazija (AU Dom)

- Nizka rast in normalen obraz, kratke okončine
- 3/ mil., lordoza, fleksijska komolca
- Krajši pedikli
- Lahko neločljivo od ahondroplazije



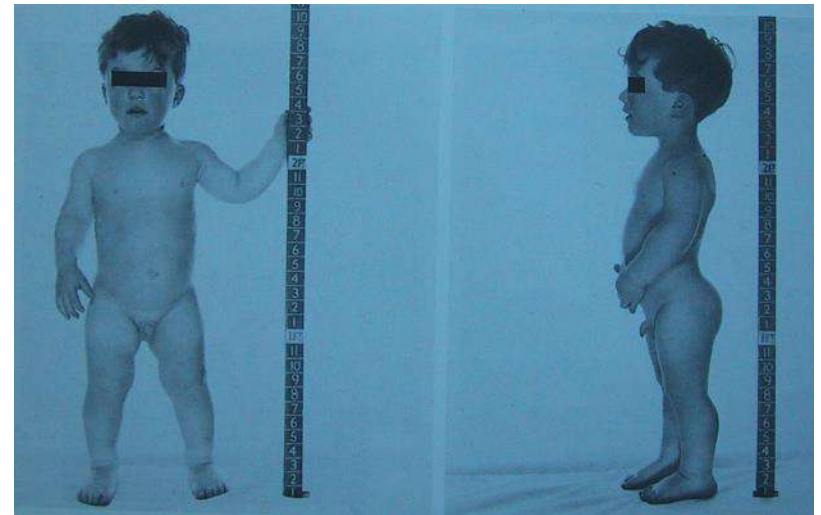

Diastrofična displazija (AU rec- 5)

- Nanisme diastrophique
- Pritlikavost, "palec štoparja", PEV, IQ N, kontrakture, skolioza, DJD,

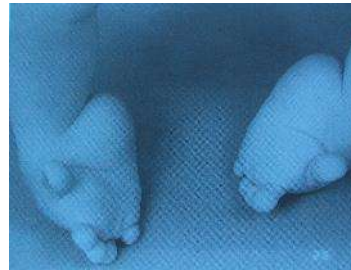

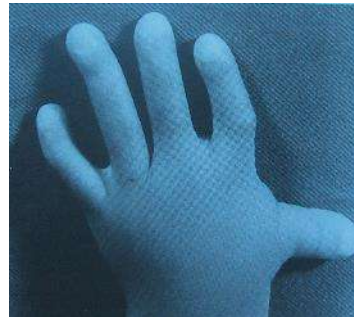

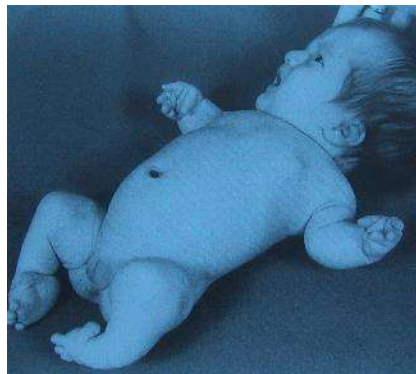

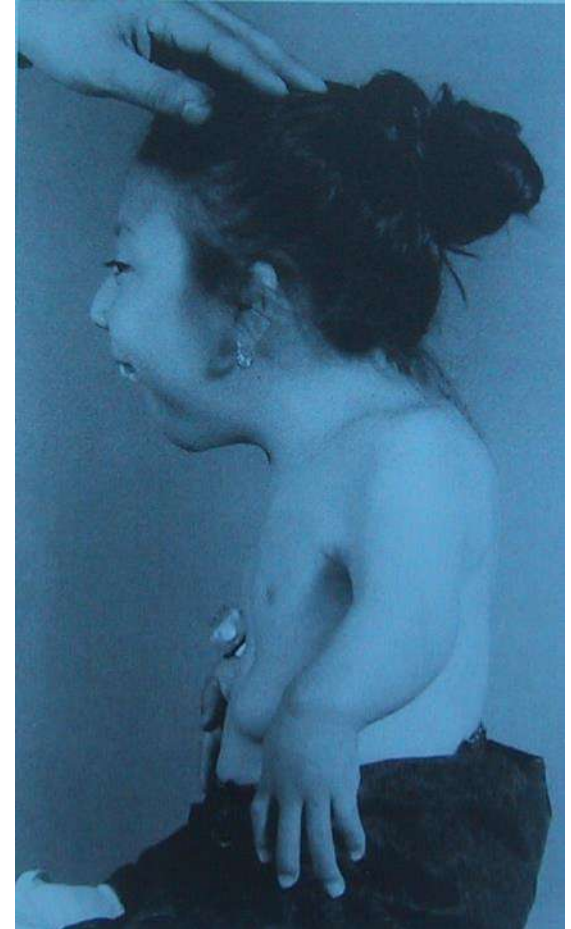

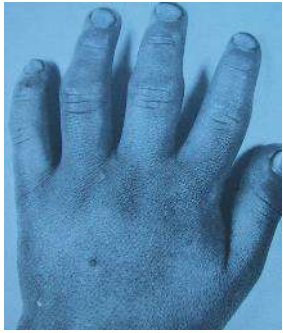

Multipla epifizarna displazija

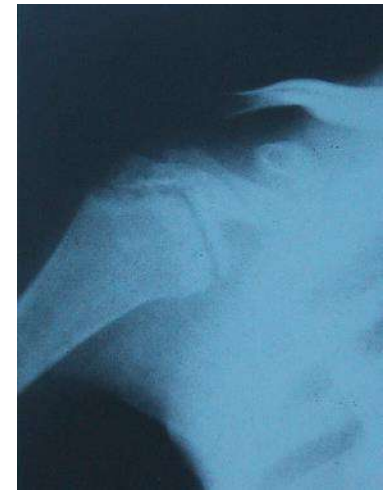

- AU dom, artroza kolkov



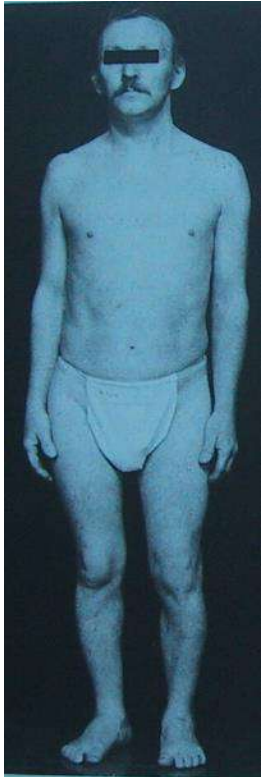

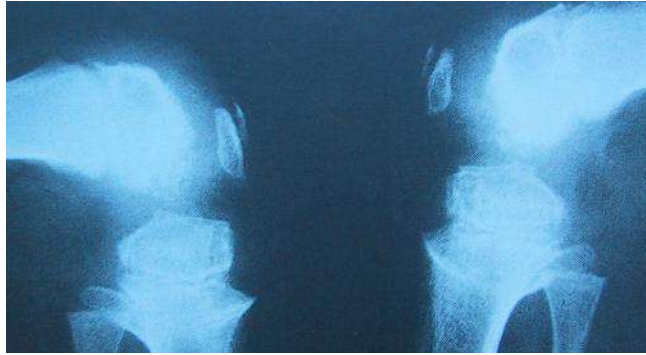

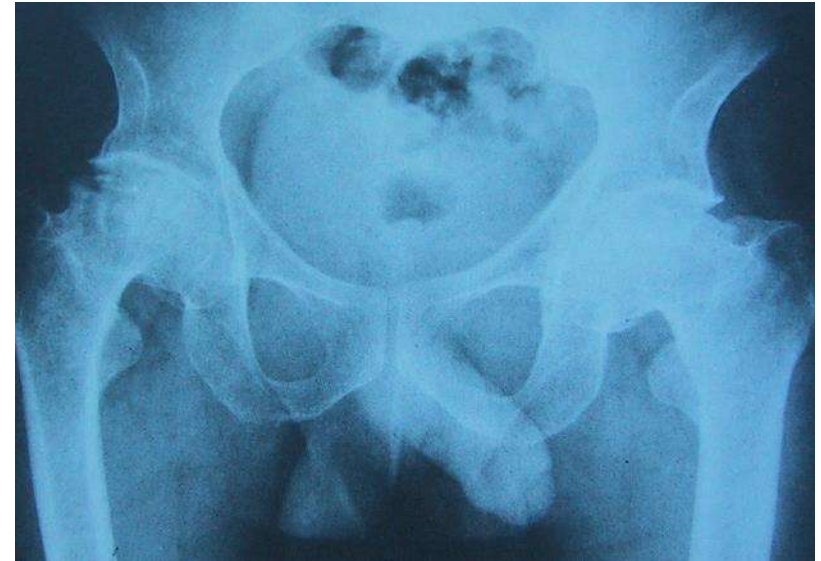

Spondiloepifizarna displazija

- Prizadete epifize dolgih kosti in tudi hrbtenica (Au Dom)
- Okvara kolagena II. na mestu COL2A1
- Kongenita, tarda

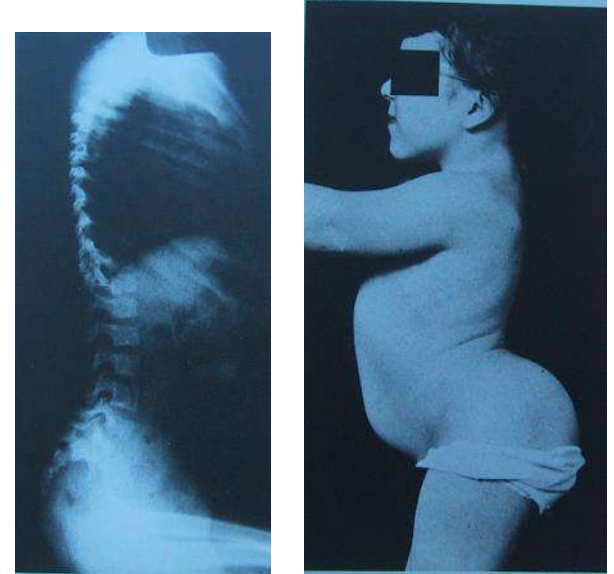

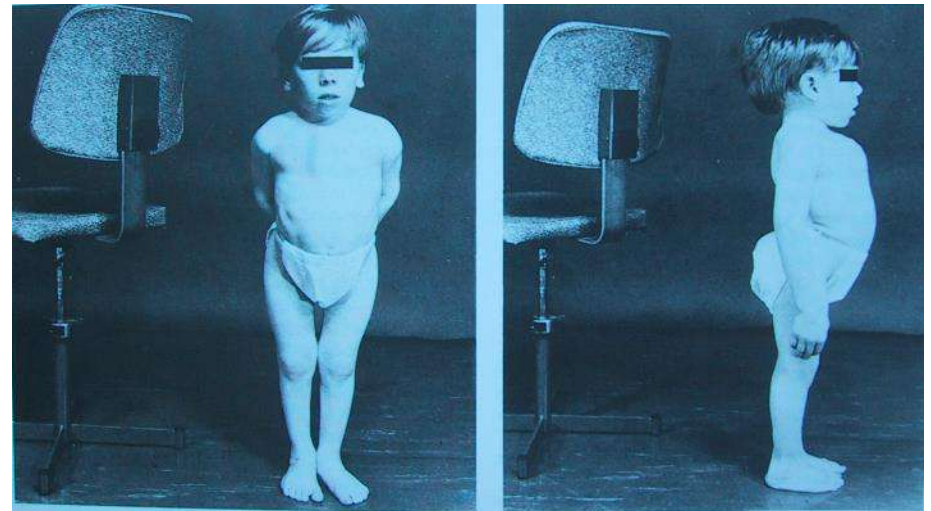

Metafizarne hondrodisplazije

- Schmid najpogostejši (AU dom): medenica, nižja rast, IQ N,
- Jensen: Au Dom, redko, bulozne spremembe metafize,



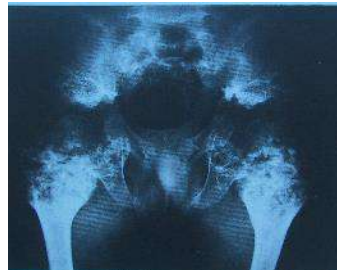

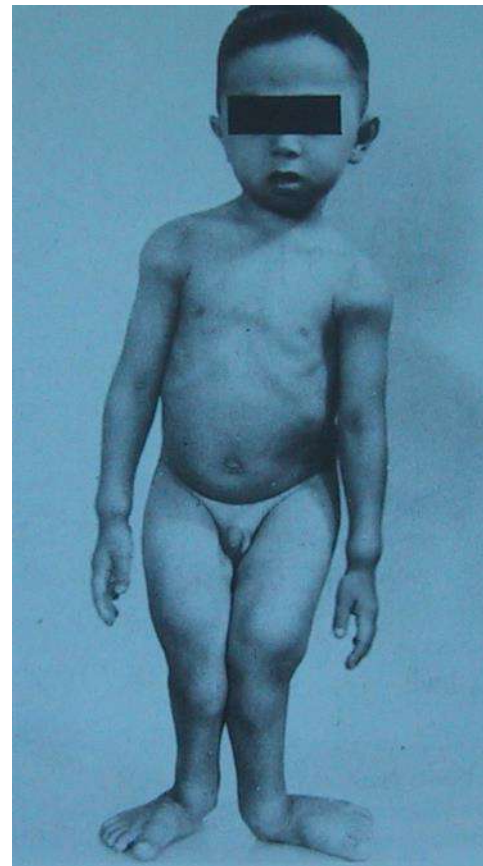

Jensen



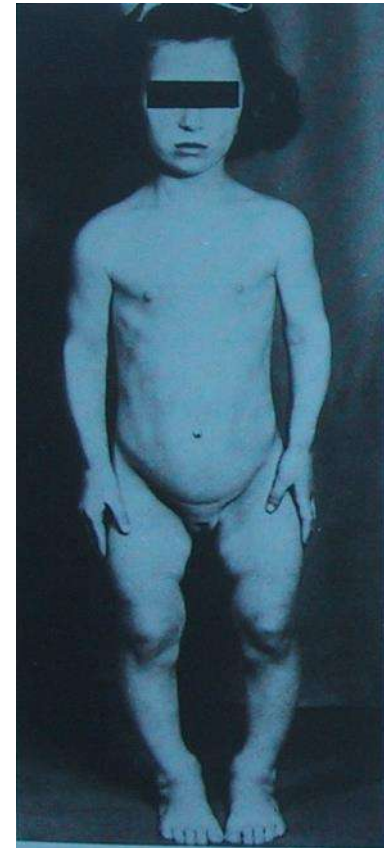

Schmid

Aklazija

- Hereditarne multiple eksostoze (Au dom, mutacije na 11,18 in 19)
- Nižja rast, kompresije, alteracija, razlika v dolžini, angularne motnje



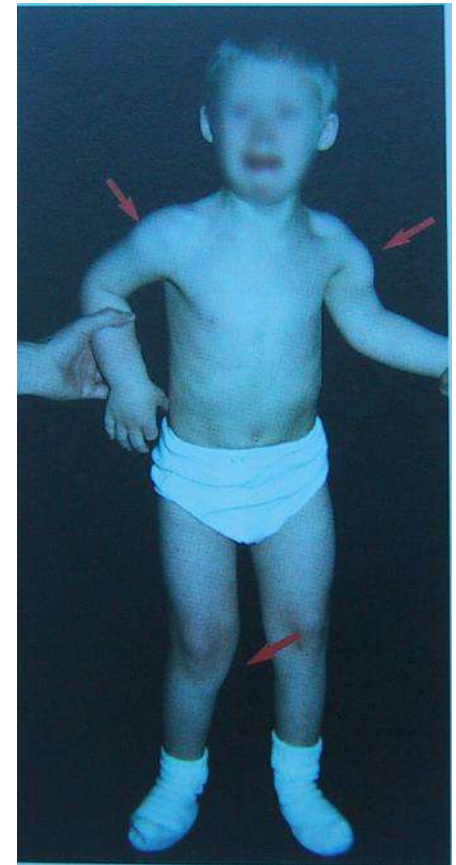

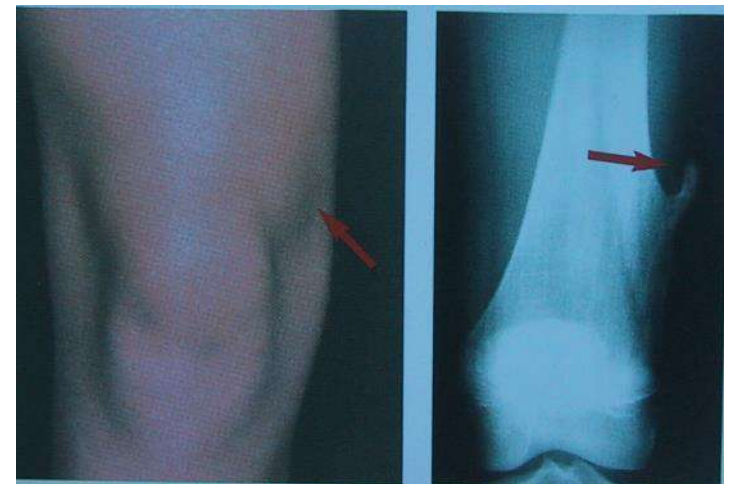

Kleidokranialna dizostoza

- Au dom
- Bolezen enhondralne osifikacije (Ključnica, lobanja, falange, kolka, medenica)



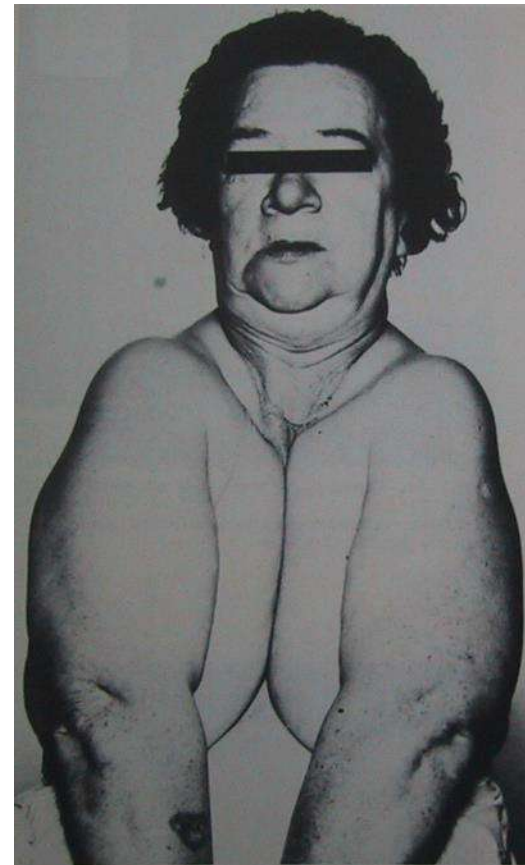

Osteopetroza



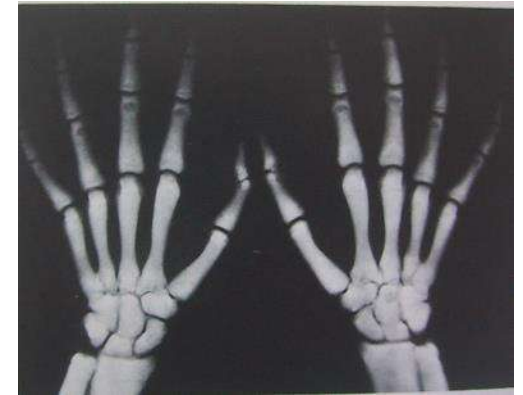

- Bolezen osteoklastov,
- Au rec- smrtna, Dom lažja oblika
- Pancitopenija, transplantacija, zlomi



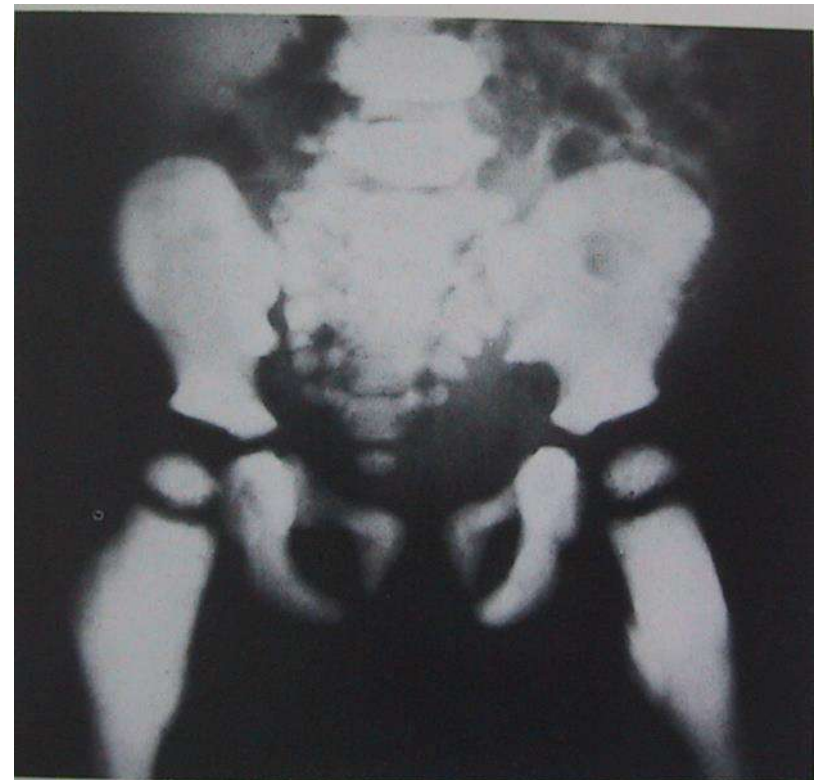

Camurati-Engelmann

- Au dom progresivna diafizarna displazija
- Pri 10 letih, simetrična prizadetost dolgih kosti, bolečina, slabost, lordoza
- Ddg. Caffey



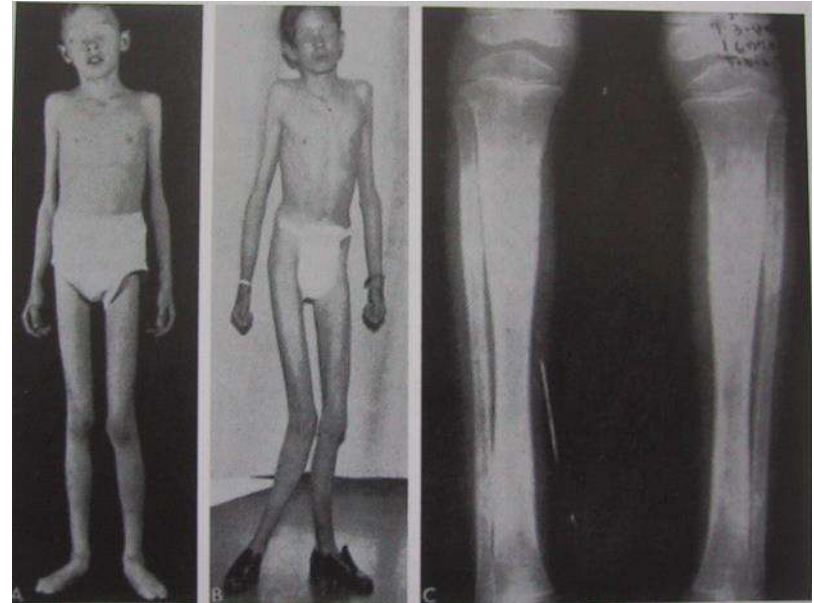

Caffey

- Infantilna kortikalna hiperostoza
- Zadebelitve kosti, pred 5 mesecem, po 3 letu ni problemov
- Mandibula, ključnica,
- Nenaden nastanek boleče otekline, podobno infektu, sirše diafize, periostalna reakcija



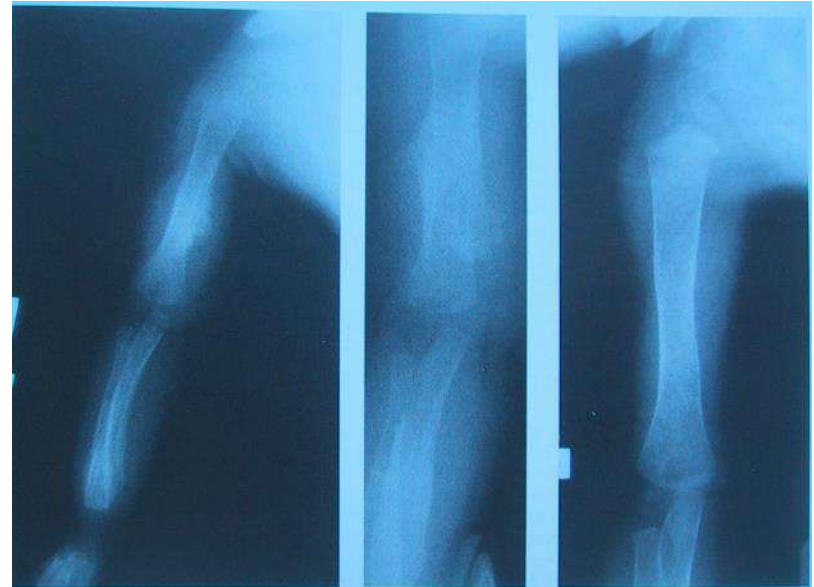

Melorheostosis

- Unilateralna
asimetrična
hiperostoza
- Bolečina,
kontraktura, fibroza,
koža
- Negenetski prenos



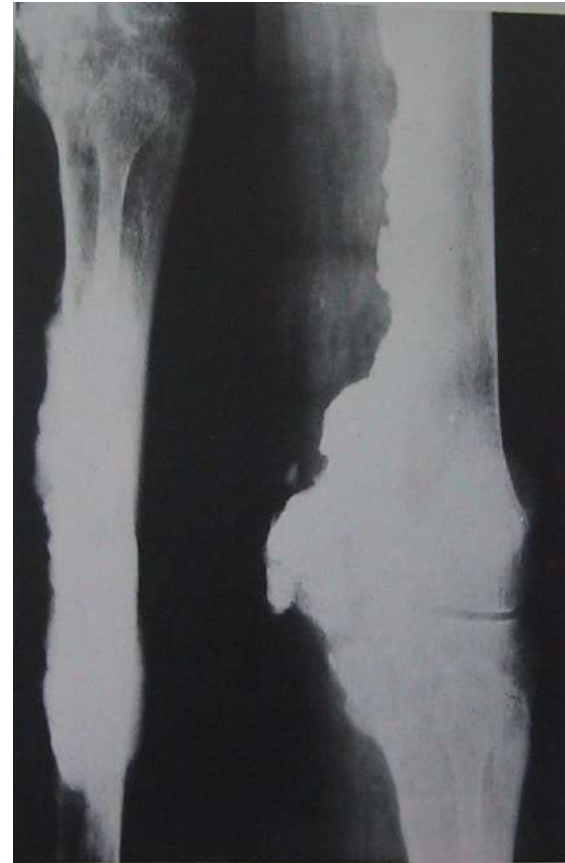

Osteopoikiloza

- Au Dom
- Klinično nepomembna, benigna bolezen



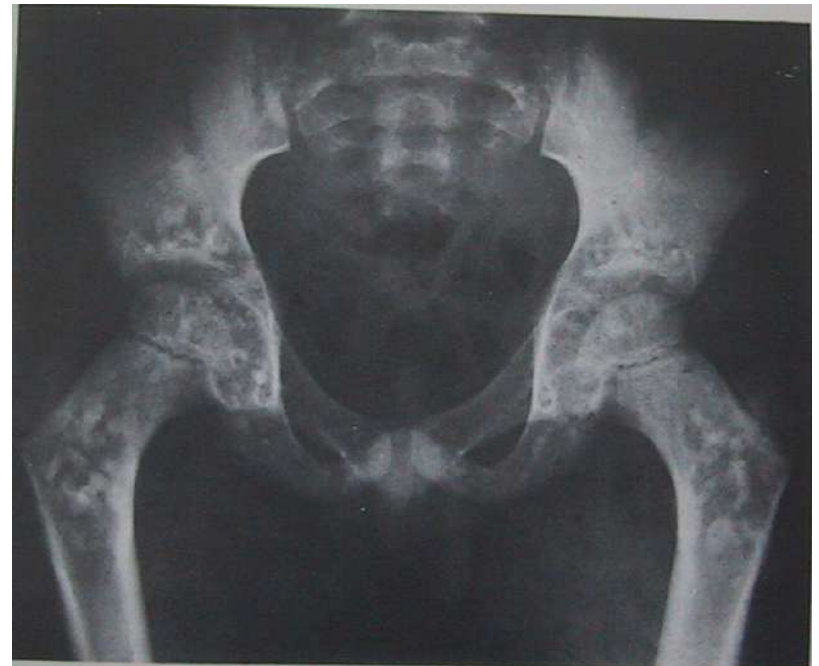

Osteopatia striata

- Au dom
- Črte skleroze v diafizi, tudi lobanja
- Sluh je prizadet
- Rtg ostaja isti



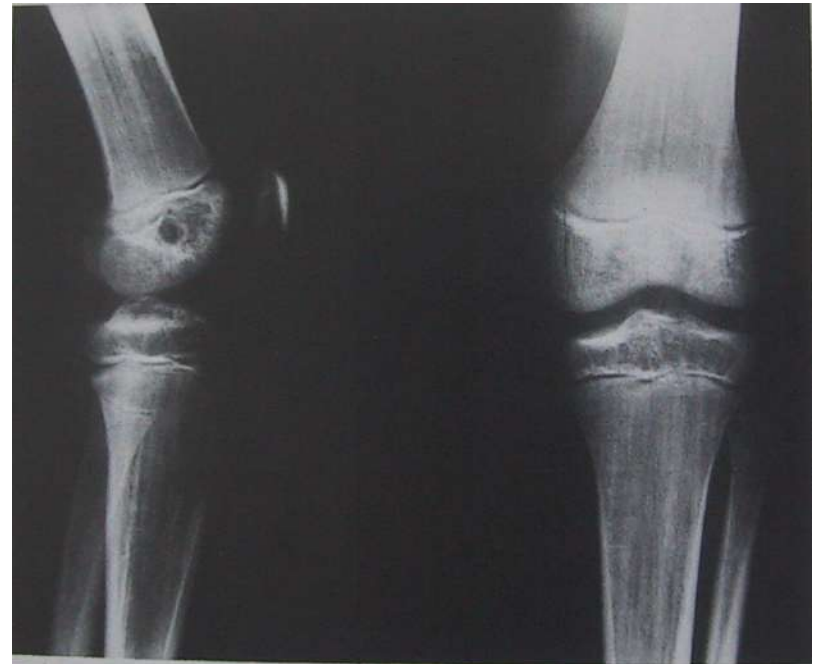

Larsen sy.

- Au dom in rec
- Kongenitalni izpah kolkov in kolen
- hipertelorizem



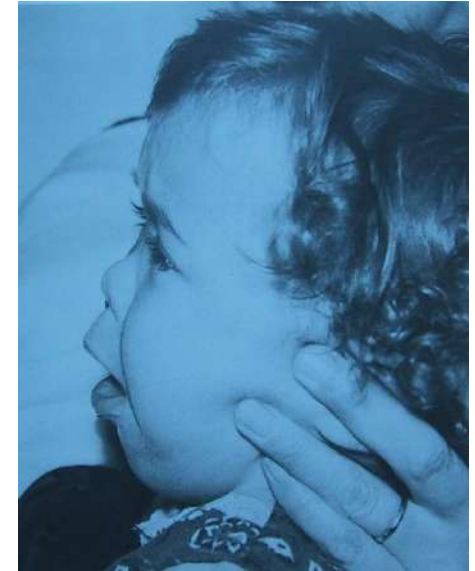

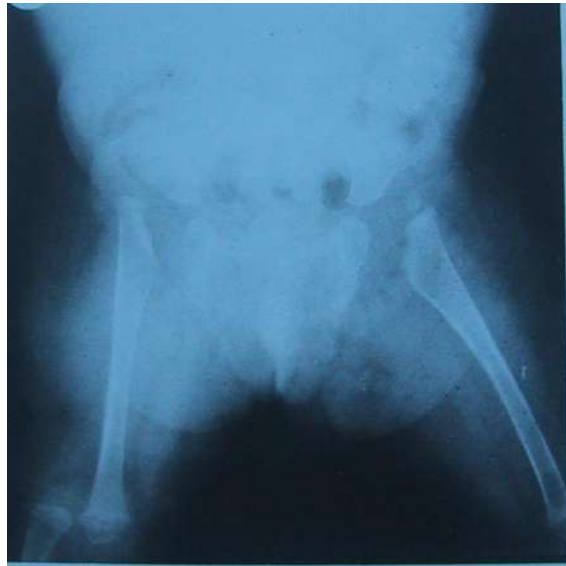

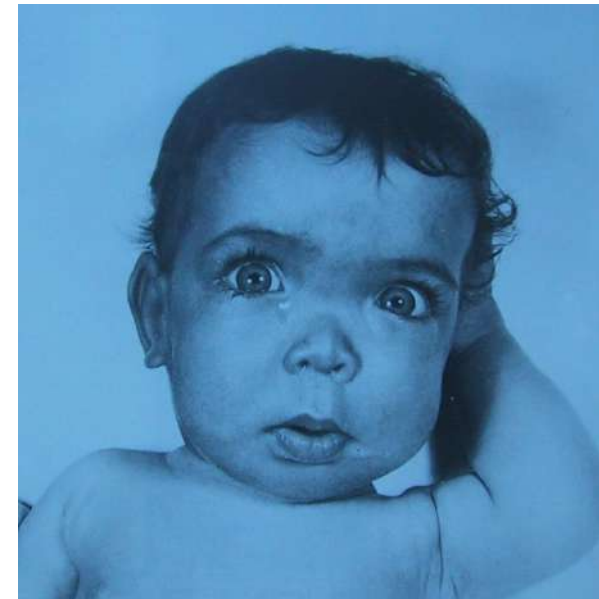

Mukopolisaharidoze

- Au rec lizosomske tezaurizmoze, kopičenje napol razgrajenih presnovkov, 1/25.000
- Keratan, dermatan, heparan sulfat
- Morquio (IQ N)
- Hurler (gargoilizem, smrt do 10 leta- srce, pljuča, retardacija,)

Fig. 48 Achondroplasia.

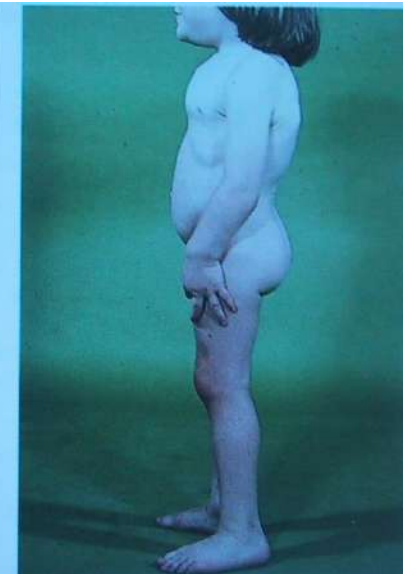

Fig. 49 Morquio's disease.



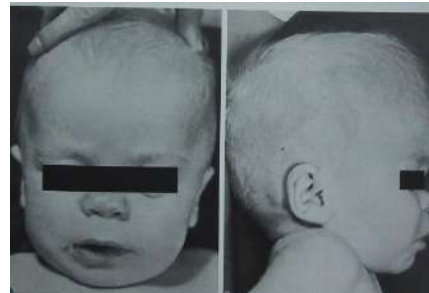

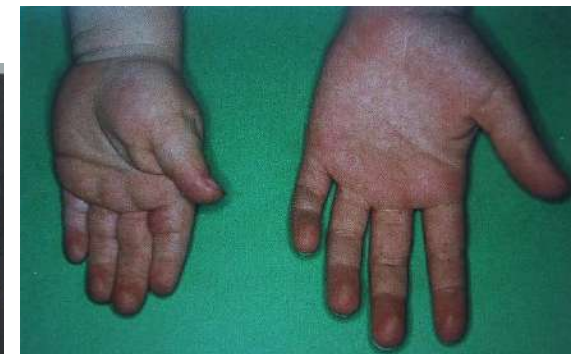

Kratke okončine, normalen trup

- Ahondroplazija
- Hipohondroplazija
- Epifizarna displazija



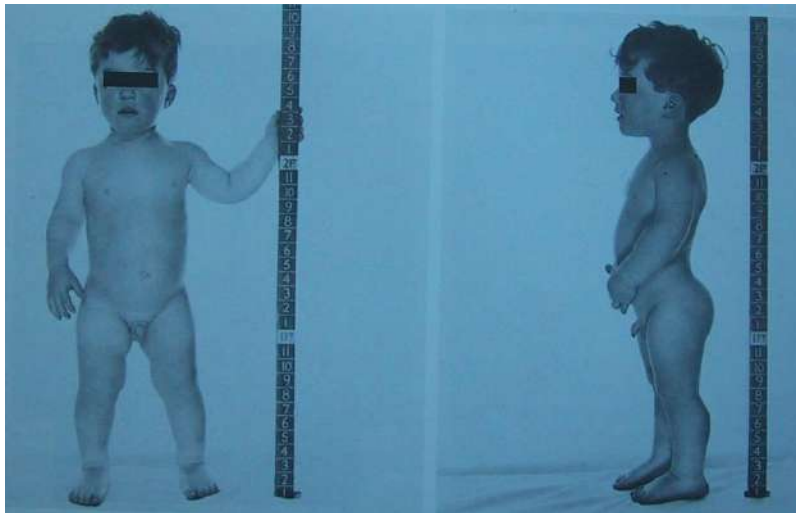

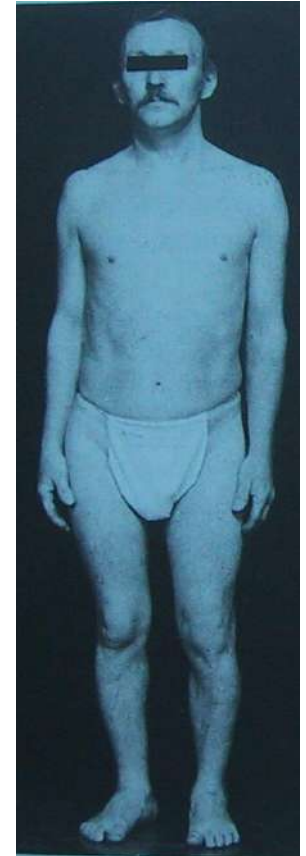

Kratek trup in kratke okončine

- Diastrofična displazija
- Pseudoahondroplazija: au dom in rec, prizadete epifize, artroza (ahondroplazija ne!), normalen obraz, IQ N, 4/mil
- Spondiloepifizarna d.



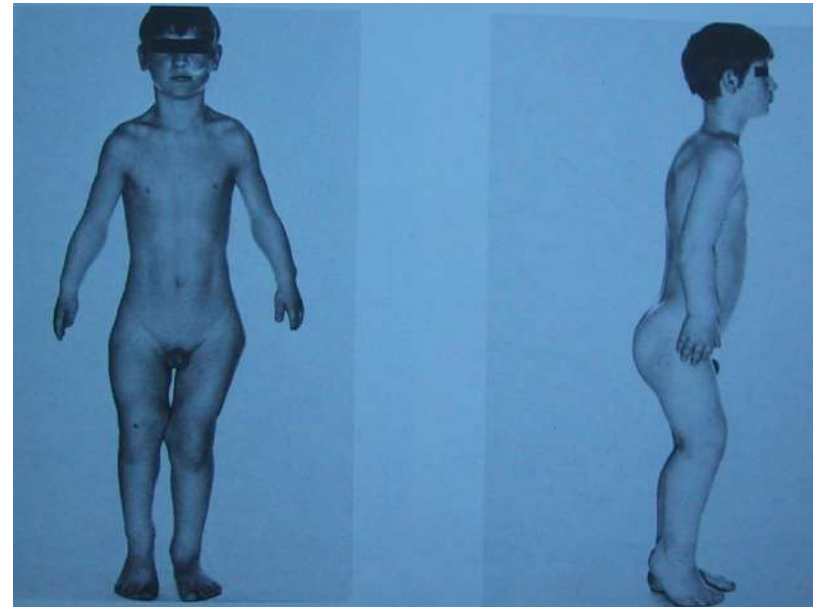

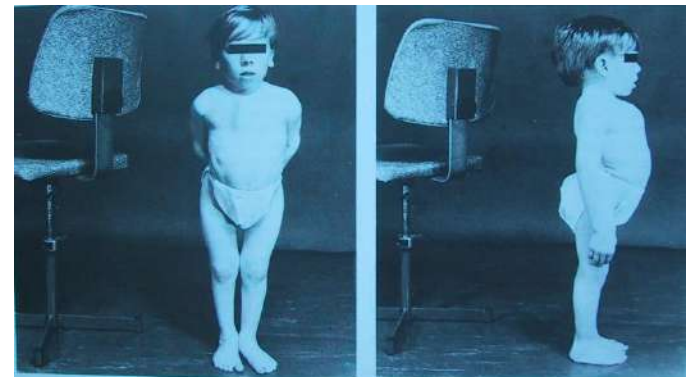

Kratek trup in dolge okončine

- Mukopolisaharidoze

Fig. 48 Achondroplasia.



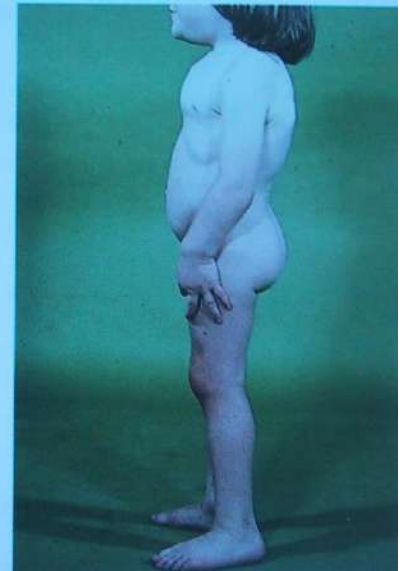

Fig. 49 Morquio's disease.

Proporcionalna pritlikavost

- Pomanjkanje rastnega hormona
- Družinska nizka rast (pod tretjo percentilo)

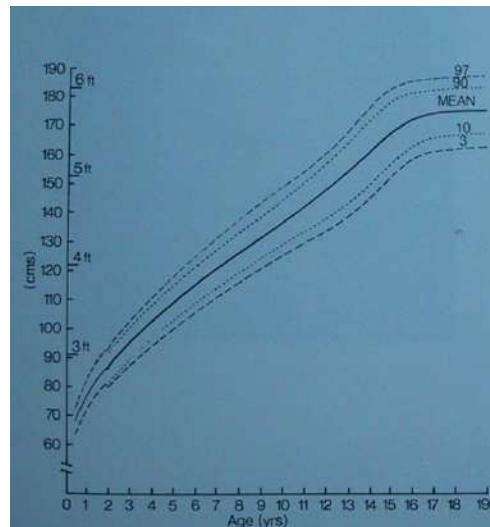

Fig. 1.1 Percentile height—normal males.

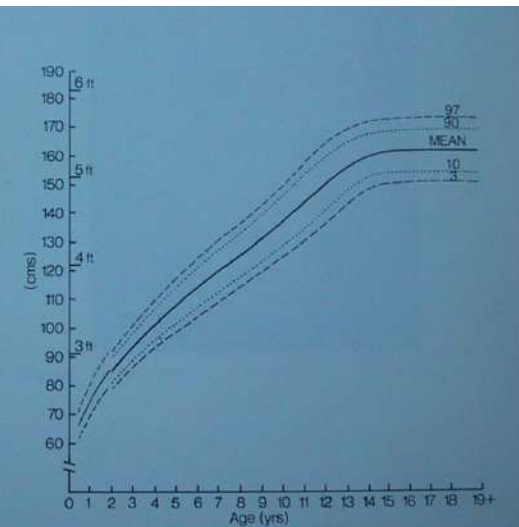

Fig. 1.2 Percentile height—normal females.

Dolge okončine

- Marfan (Au dom)
- Homocistinurija (AU rec)



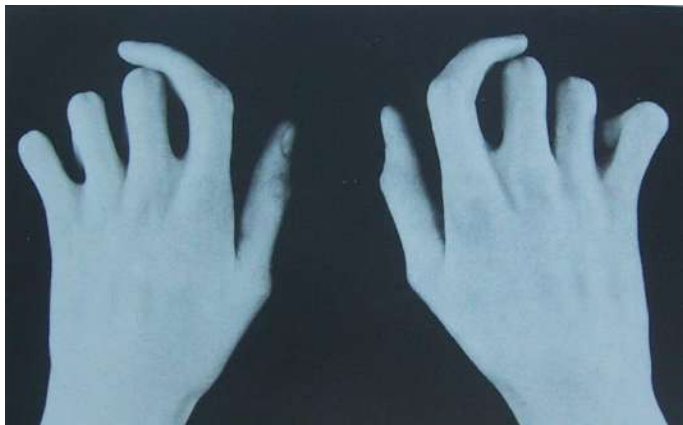

arahnodaktilija



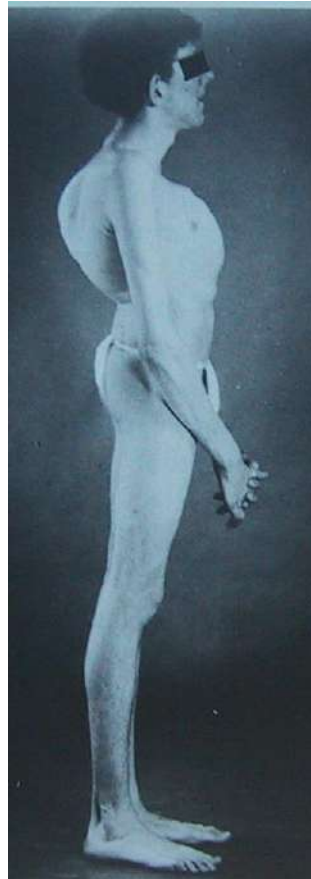

Marfan



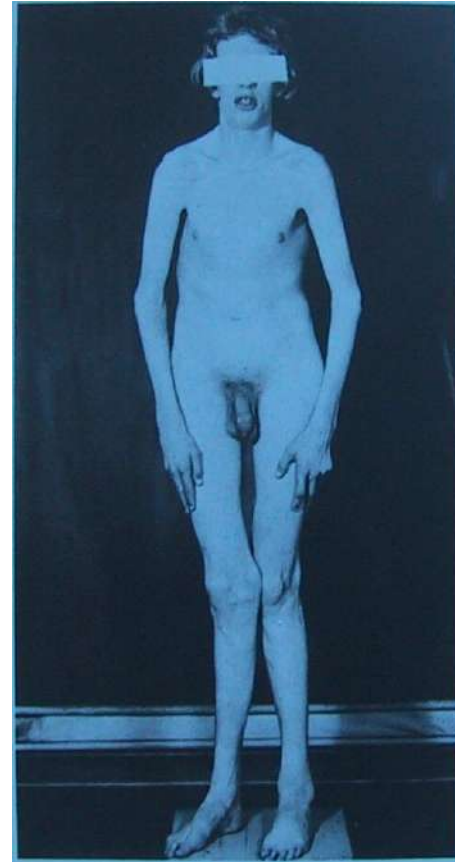

Homocistinurija

Tezaurizmoze

- Kopičenje napačnih presnovkov, bolezni metabolizma, Au Rec
- Mukopolisaharidoze (keratan, dermatansulfat)
- Gaucher (glukocerebrozidi)
- Niemann-Pick (sfingomielin)
- Gangliozidoze (Mukolipidoze)



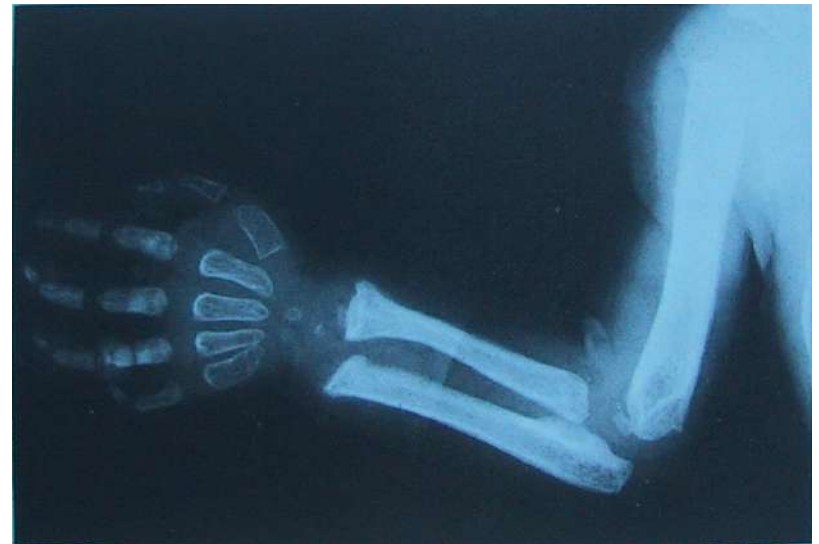

Mukolipidoza- podobno mukopolisaharidozi

Zmanjšana kostna gostota

- Osteogenesis imperfecta (Au dom in rec)
- Idiopatska juvenilna osteoporoza: redko, frakture v metafizi



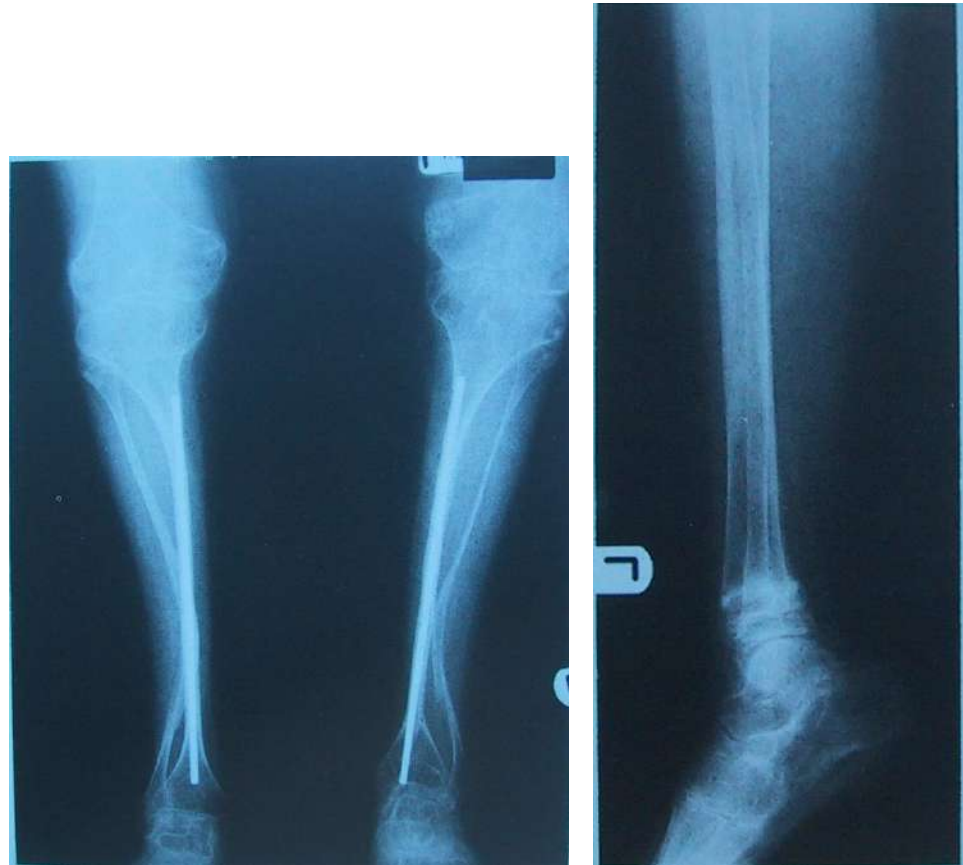

Sklerozantne displazije

- Englemann-Camurati
- Melorheostosis
- Osteopetrosis
- Pycnodysostosis

- Male motnje:
osteopoikiloza,
osteopatija striata



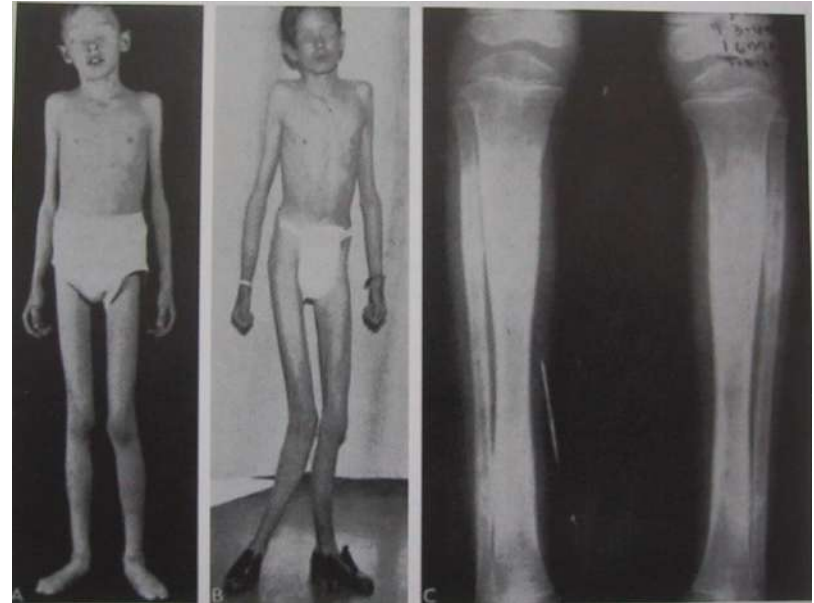

Displazije podobne tumorjem

- Aklazija (multiple eksostoze)
- Ollier (multipli enhondromi)
- Hemimelična epifizarna displazija



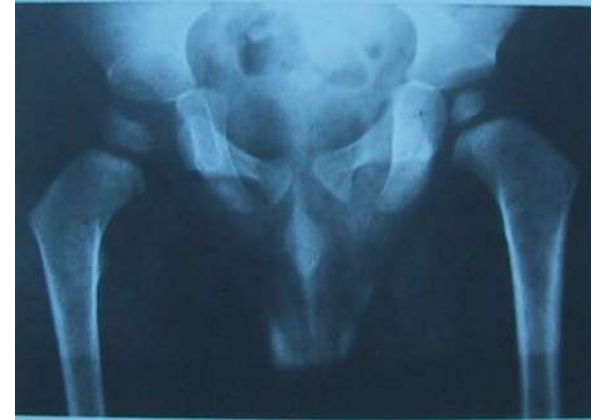

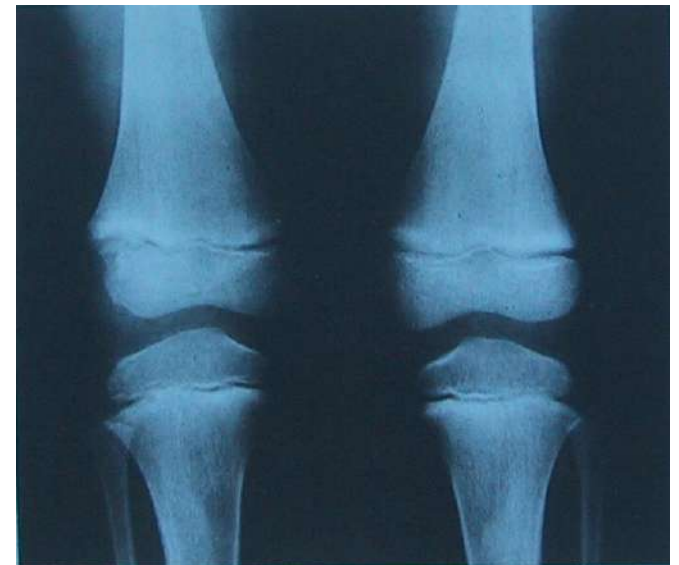

Fibrozne bolezni - displazije

- Myositis ossificans pograssiva: Au dom, otekline, respiratorne komplikacije, zgodnji začetek- smrt
- Polioštotska fibrozna displazija: Au dom
- Nevrofibromatoza: Au dom



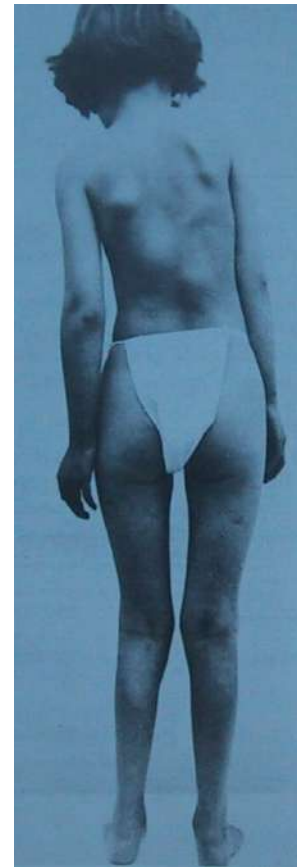

Sindromi, pomembni v ortopediji

- Syndrom: iz grščine (to run together)
- Genski defekti in/ali teratološki
- Različno so izraženi

Ribera 1642



Sindromi, pomembni v ortopediji

- Nevrofibromatoza
- Artrogripoza
- Larsen
- Freeman-Sheldon
- Pterigium
- Down
- Fetalni alkoholni
- Rubinstein-Taybi
- Russell-Silver
- Turner
- Prader-Willi
- Mukopolisaharidoze (Hurler, Morquio, Sanfilippo)
- Klippel-Trenaunay
- Proteus
- Lokalni gigantizem
- Congenital constriction band sy.

Nevrofibromatoza

- Tip 1: von Recklinghausen, Au dom, najpogostejša enogenska okvara CŽS, 1/3000
- Več kot šest cafe au lait več kot 15 mm, neurofibromi, skolioza, pseudartroza



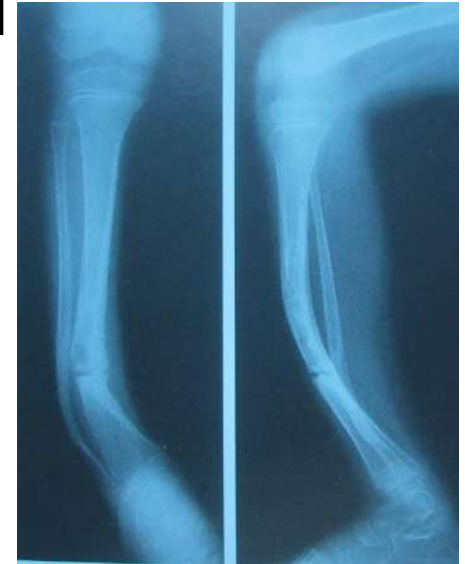

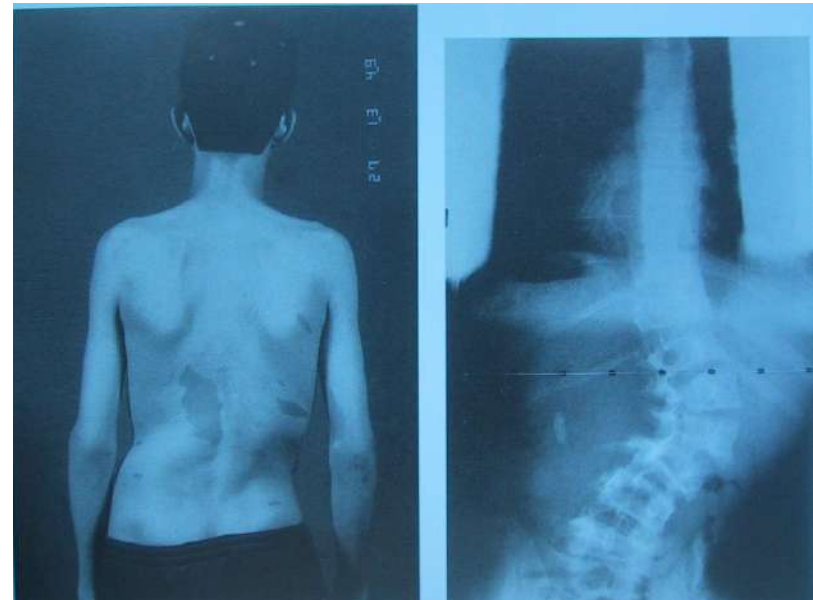

Artrogripoza

- 1/3000 rojstev,
amioplazija 1/10.000
- Amioplazija je
sporadična, nekatere
oblike genetske



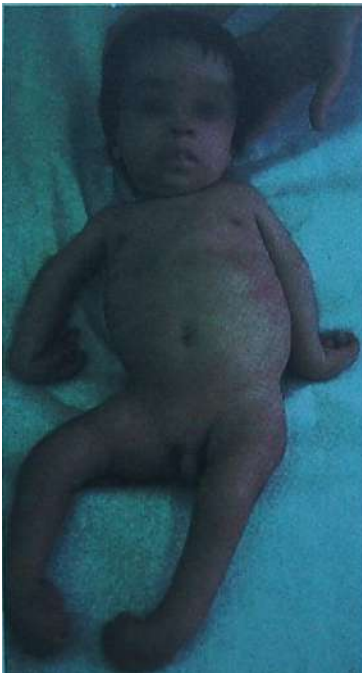

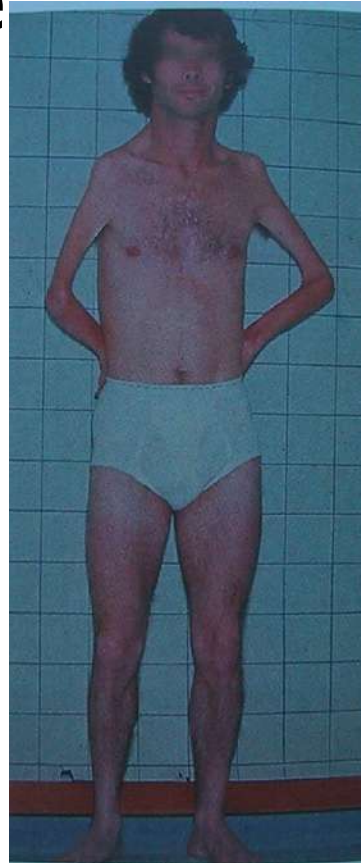

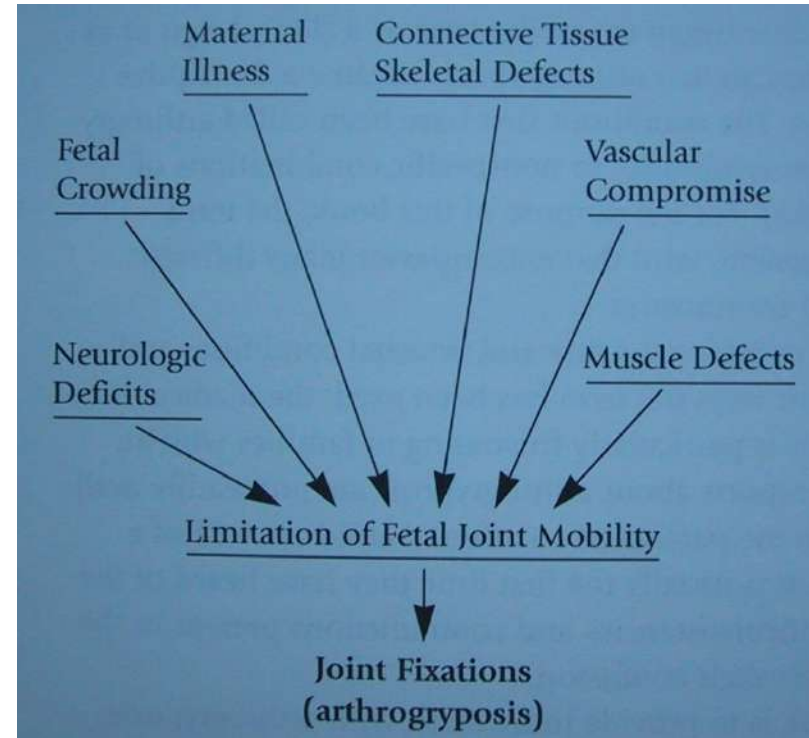

Larsenov sindrom

- Au dom in rec
- Hipertelorizem z izpahom kolen in kolkov ter PEV, huda cervikalna kifoza, hipotonija, mielopatija?



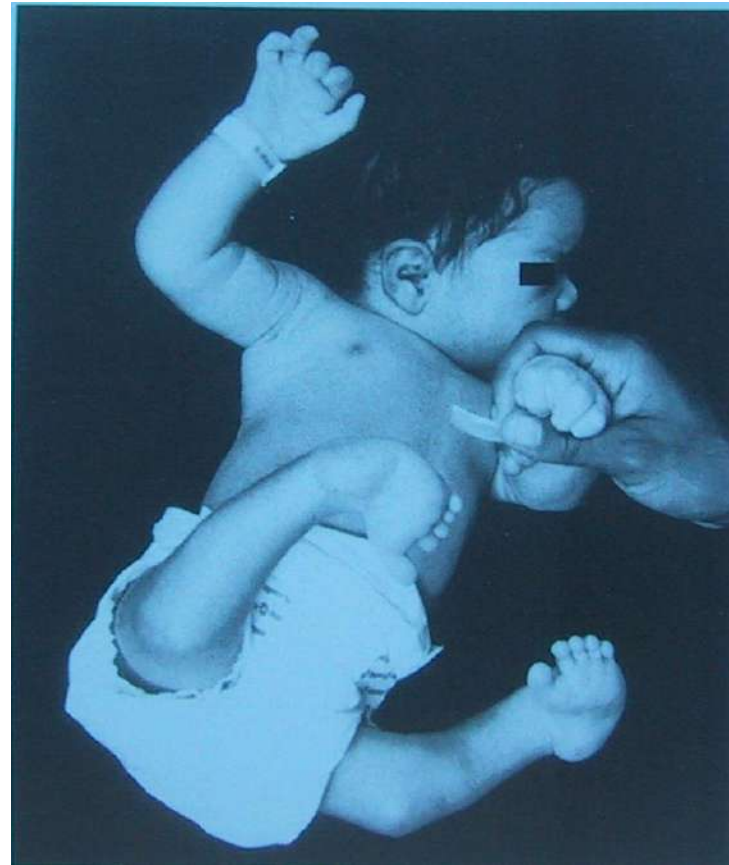

Freeman-Sheldon

- Sporadično, AU dom in rec
- "žvižgajoč" obraz, roka, PEV
- Distalna artrogripoza?



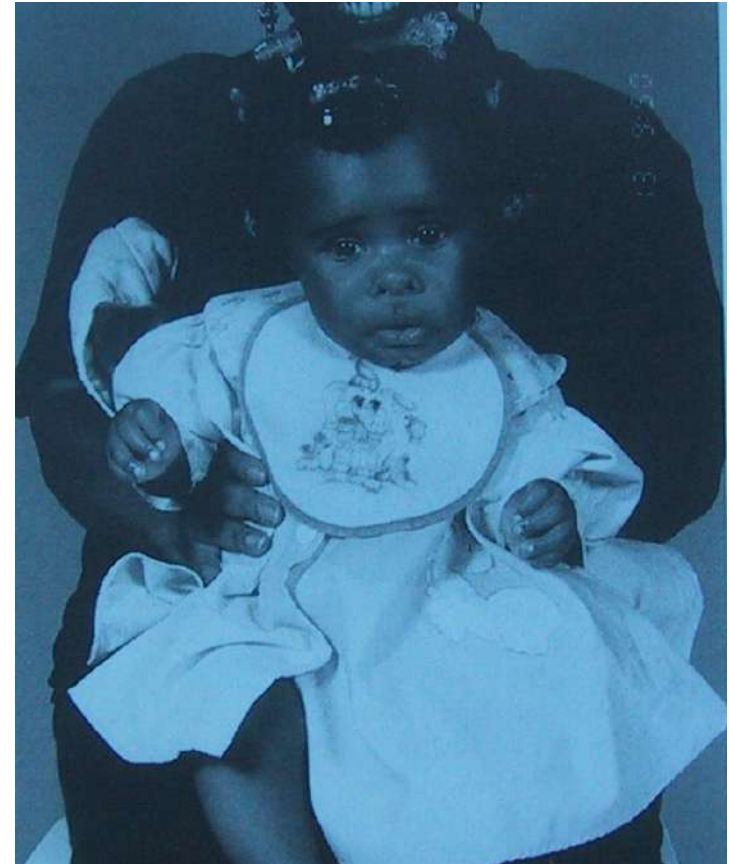

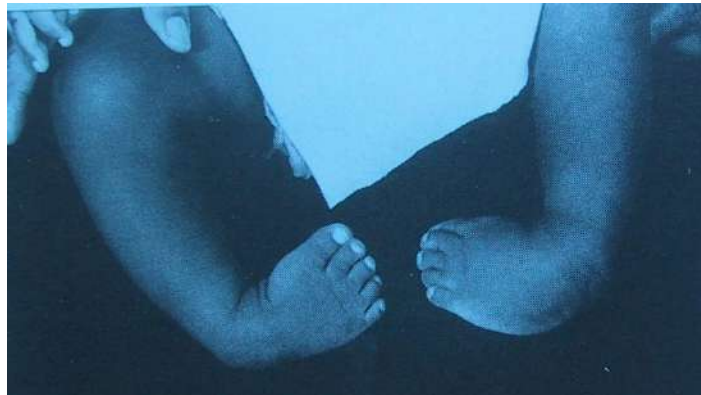

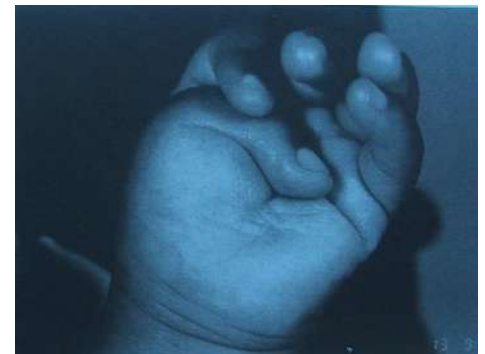

Pterigium

- "little wing"- guba
- Pri Klippel Feilu
- Multipli Au rec in poplitealni Au dom
- Vertikalni talus in kongenitalna anomalije hrbtenice loči od artrogripoze



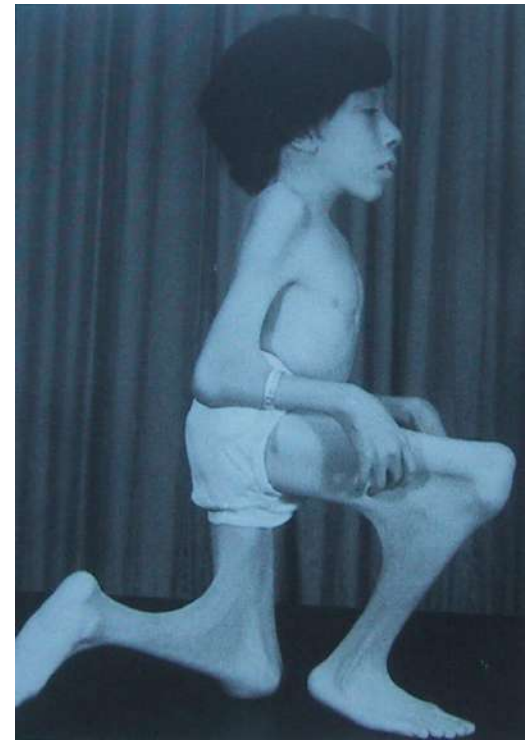

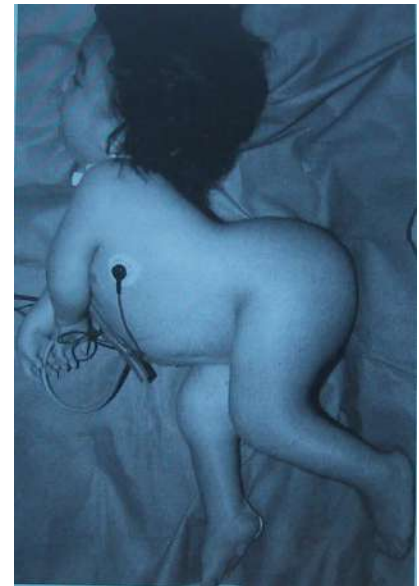

Down

- Najpogostejša in najprepoznavnejša človeška malformacija
- 1/5000, nad 35 let 1/250
- Alfa fetu in nekoj estradiol sta nizka, Hgonadtr. visok,
- UZ, amniocenteza



Down

- Obraz, klinodaktilija, široka medenica, nizka rast, retardacija, srce, duodenalna atrezija, hipotiroidizem, AD nestabilnost, skolioza, spondilolisteza, displazija kolkov, pogačica, SCFE, valgus kolen, hallux valgus, poliartritis, laksnost, infekti, leukemija



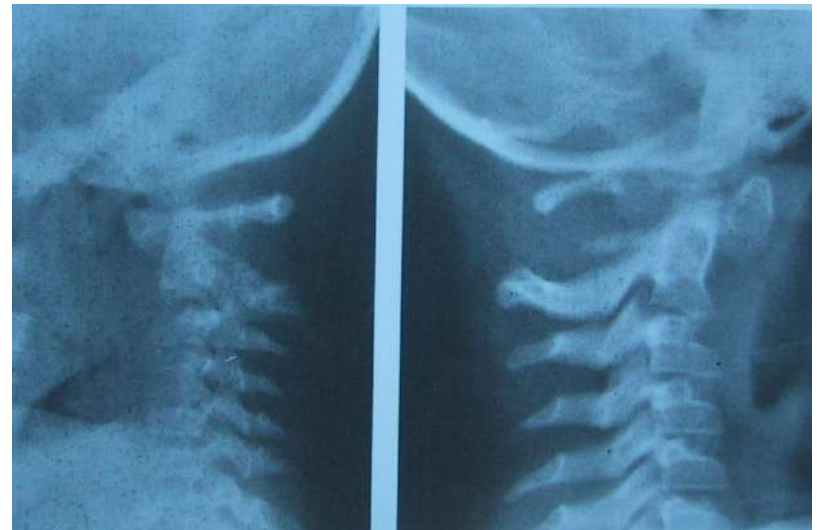

Fetalni alkoholni sindrom

- Alkohol je teratogen
- 30% verjetnost za sindrom pri alkoholičarki, 3/10.000
- Retardacija, nizka rast, CŽS, majhna glava, hipotonija, spastičnost, majhne oči, kontrakture, PEV, SCFE



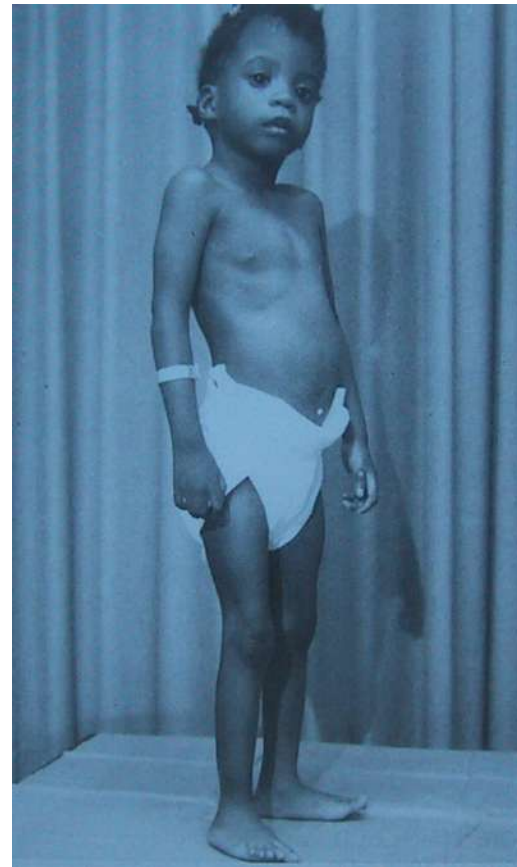

Rubinstein-Taybi



- Velik-komičen nos,
dolg filtrum, IQ
nizek
- Velik palec,
spondilolisteza vratu



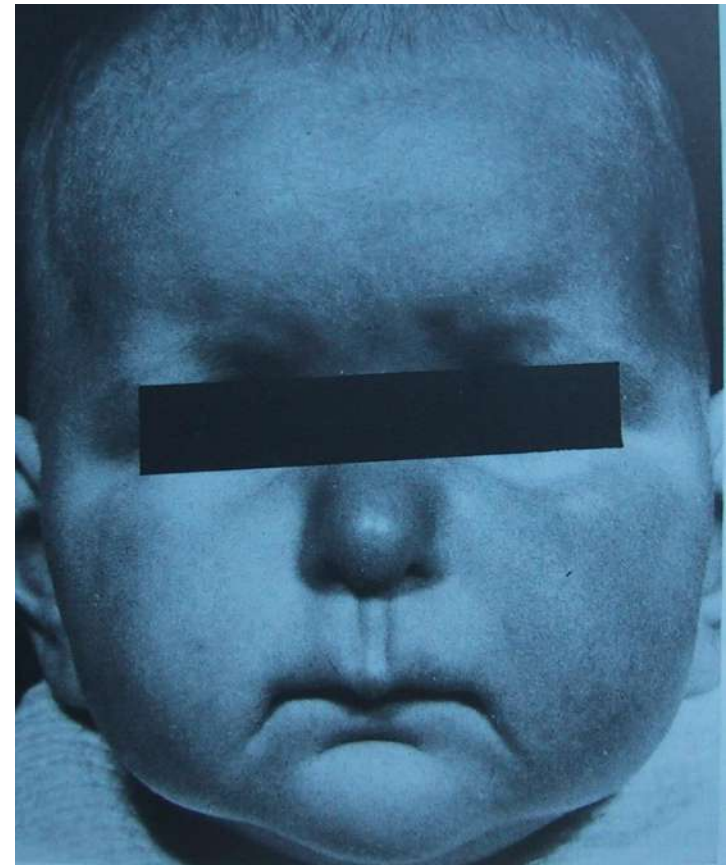

Russell-Silver

- Nizka rast, asimetrično telo in značilen obraz, prezgodnja puberteta
- Au dom?
- Skolioza, klinodktilija, kolk, razlika v dolžini



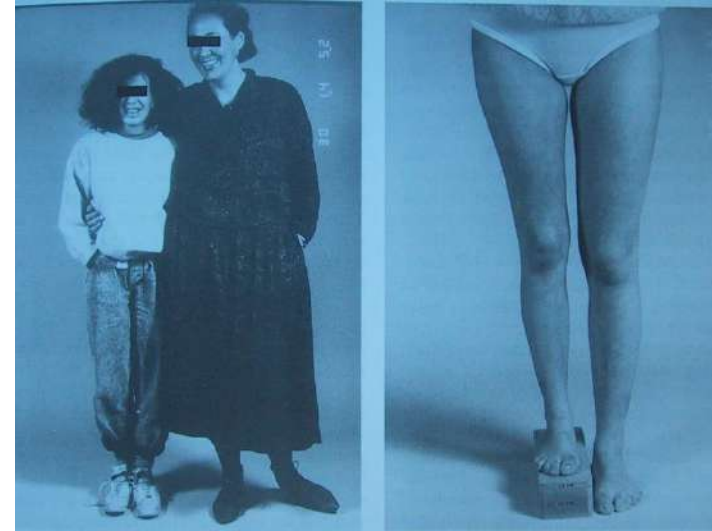

Turner

- Deklice, seksualni infantilizam, nizka rast, kubitus valgus, skolioza, X kolen, osteoporoza, IQ N
- XO, 1/2500, intrauterina smrt 95%
- Hormonska terapija

Klinefelter

- 47 XYY, 47XXY:
visoki moški,
azoospermija,
mozaicizem,
ginekomastija,
- 47 XXX: visoke
ženske

Prader-Willi

- Hipotonija, debelost, hipogonadizem, nizka rast, kratki prsti, retardiranost
- 1/5000 rojstev
- Okvara hipotalamusa?
- Delecija na kromosomu 15
- Skolioza



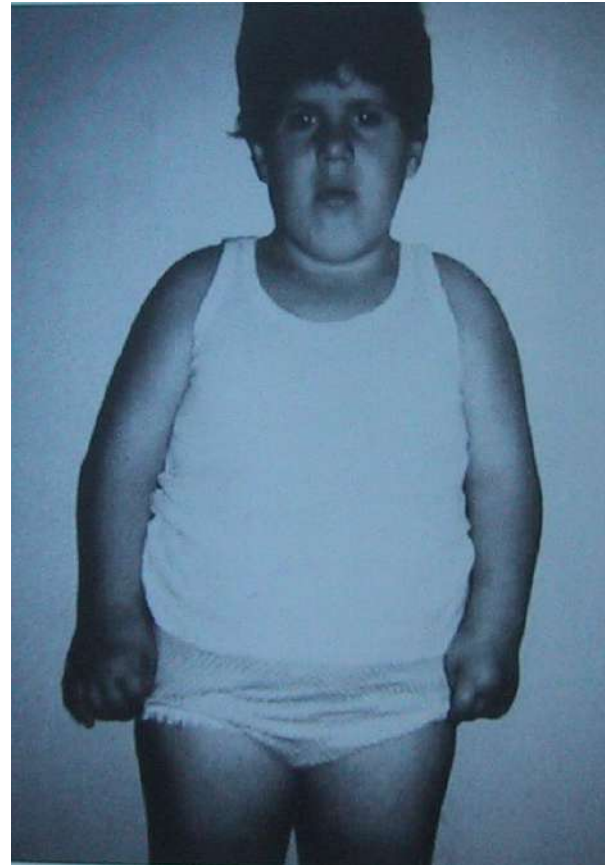

Mukopolisaharidoze: Hurler (I.)

- 1/10.000
- Kopičenje dermatan in heparan sulfata
- Prog. retardacija
- smrt pred 10 letom
- Transplantacija
- Deformacije, vrat



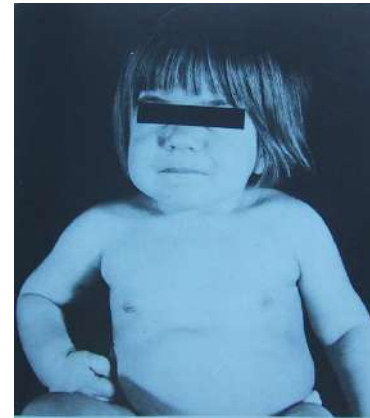

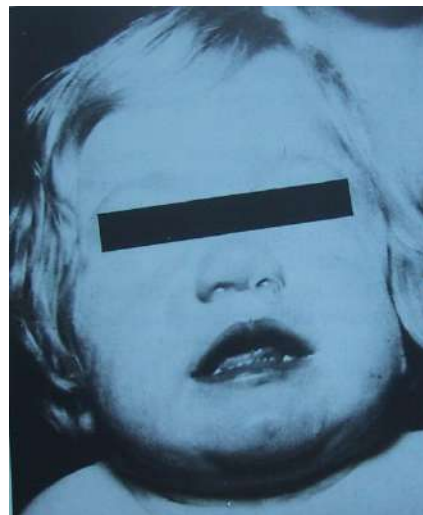

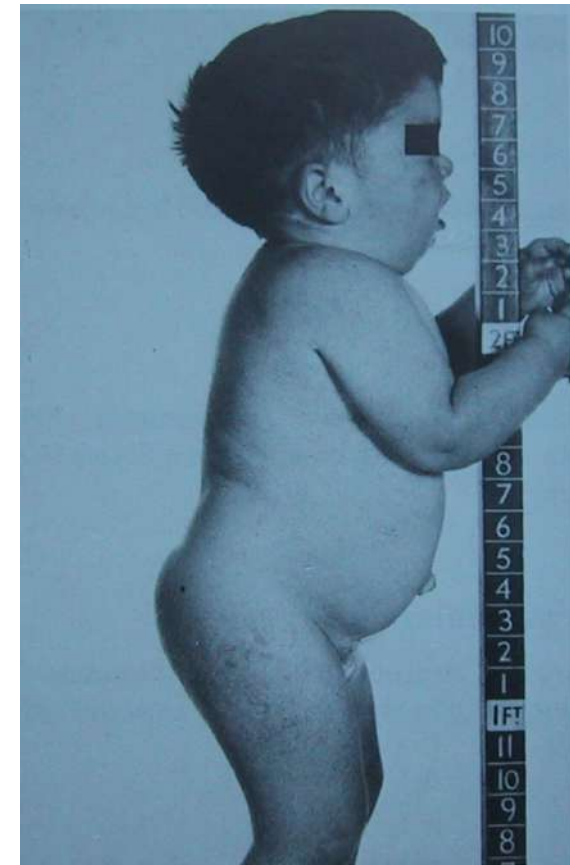

Mukopolisaharidoze: Morquio (IV.)

- IQ N
- 3/ mil
- Nizka rast z kratkim trupom, motnjave roženice, zobje, deformacije, prsni koš, C1 nestabilnost



Mukopolisaharidoze: Sanfilippo

- Prog. retardacija, podobno Scheie, tezaurizmoza,
- Au rec
- Redkeje kot Hurler



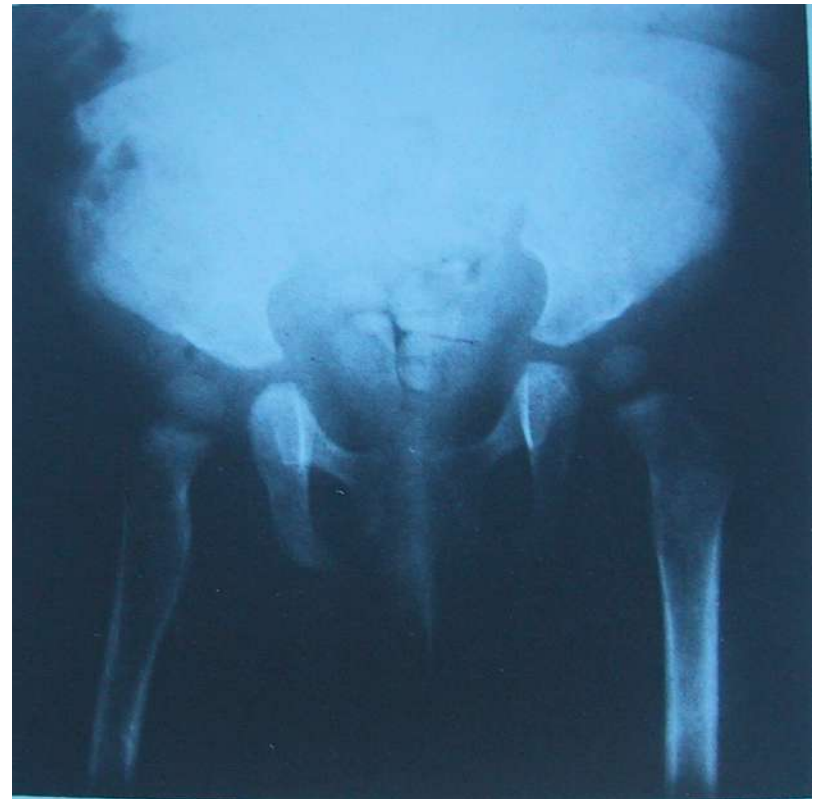

Klippel-Trenaunay

- Kožni nevusi, varikozne vene, hipertrofija mehkih tkiv in kosti, AV fistule, lokalni gigantizem, enostransko
- Negenetsko, kongenitalno,



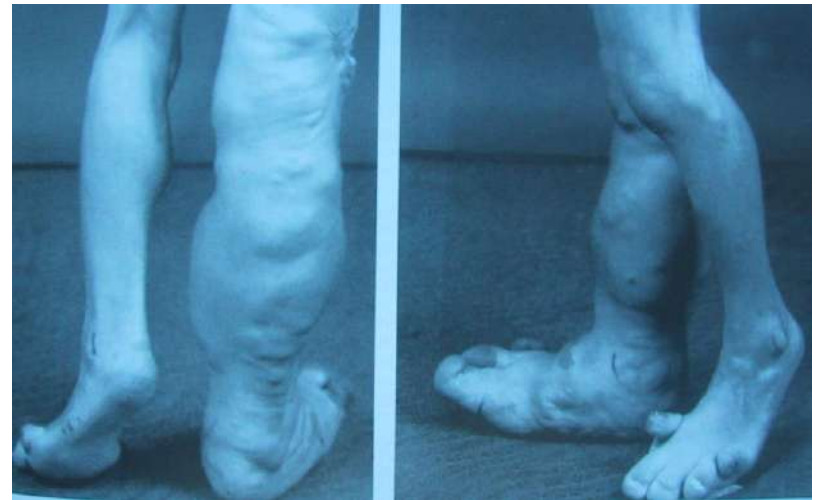

Sy. Proteus

- Grški bog, ki je po želji spreminjal obliko
- Somatski mozaicizem
- Žilne, kožne, skeletne malformacije, podkožni tumorji, skolioza, makrodaktilija, hemihipertrofija, giriformni podplati



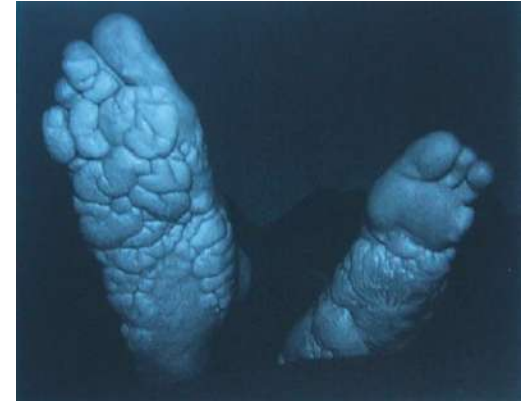

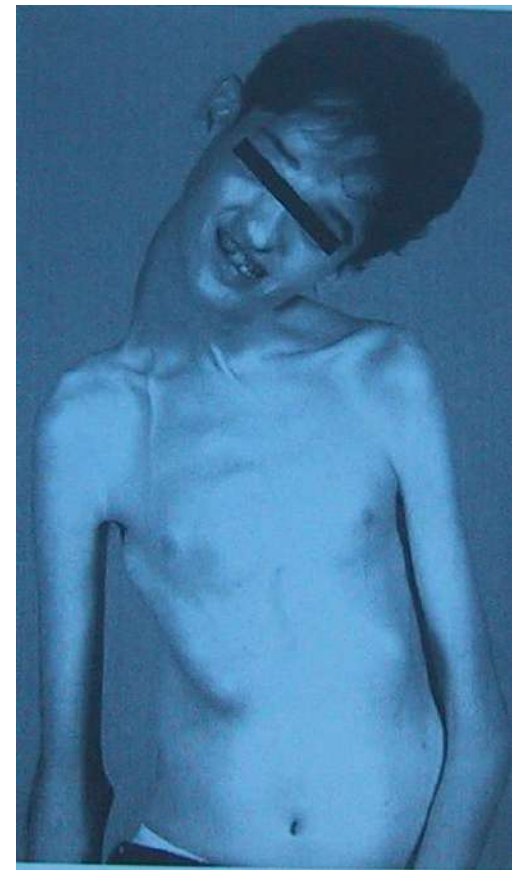

Lokalni gigantizem- makrodaktilija

- Idiopatsko
- Klippel, Proteus, enhondromatoza, Maffuci, nevrofibromatoza, Rubinstein-Taybi, žilne malformacije,

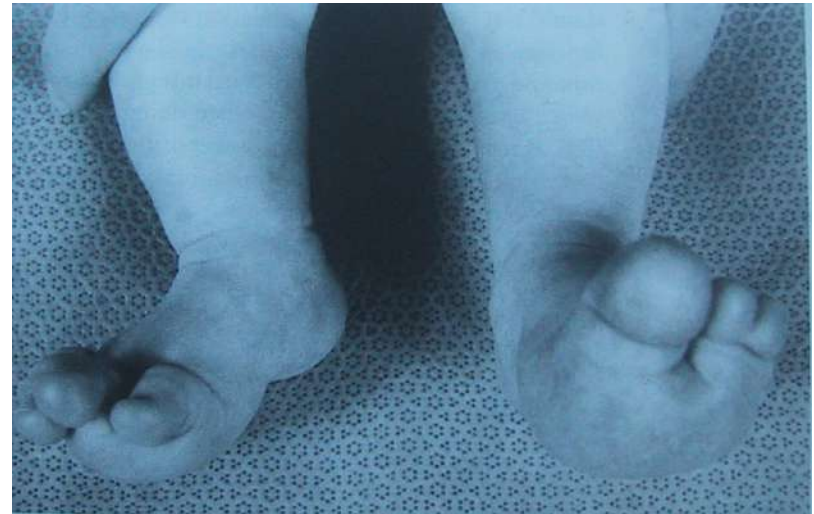

TABLE 10-2. DIFFERENTIAL DIAGNOSIS OF HEMIHYPERTROPHY AND HEMIHYPOTROPHY

Condition	Features	Growth Pattern	Treatment Implication
Hypertrophy of normal tissues			
Idiopathic hemihypertrophy	Increase in length and breadth of one extremity or one-half of body \pm renal malformation	Proportionate, linear	Monitor for increased risk of Wilms or other neoplasm
Beckwith-Weidemann Syndrome	Large body size, hemihypertrophy of whole body, macroglossia, omphalocele, pancreatic hyperplasia	Irregular	Risk of Wilms or embryonal tumors
Hamartomatous disorders			
Klippel-Trenaunay syndrome	Limb-length discrepancies; combined, complex vascular malformation (may be on long or short side); varicosities	Often irregular, does not affect all segments equally	Prediction for epiphysiodesis inaccurate; operate for function; amputation sometimes needed; compression therapy
Neurofibromatosis	Café-au-lait spots (>5) plus family history of subcutaneous neurofibroma, dystrophic bone changes	Irregular	
Proteus syndrome	Vascular anomalies, asymmetric hypertrophy, macrodactyly, exostoses, subcutaneous masses	Irregular	Valgus often coexists; skeletal age delayed or disassociated
Hemi-3 syndrome	Hemihypertrophy, hemihyperesthesia, hemiareflexia	Hypertrophy of girth, not length	
Undergrowth of limb			
Idiopathic hemihypotrophy	Greater dysmorphism than hemihypertrophy, congenital scoliosis, genitourinary malformation	Proportionate	Discrepancy rarely exceeds 2 cm by maturity; treatment rarely indicated
Turner/mosaic (XO/XX)	Short stature, low hairline, peripheral edema, valgus of knees or elbows	Discrepancy accelerated near puberty	Keloids common
Russell-Silver syndrome	Very short stature (<3%), small, triangular face, one limb or whole side short, developmental dysplasia of the hip, scoliosis, genitourinary anomalies common	Eventual limb length discrepancy of 1–6 cm	Skeletal age is delayed
Neurogenic (e.g., hemiplegic, polio)	Undergrowth if proportional to weakness	Proportionate, affects weakest limb segments	Lengthening rarely indicated in weak limb
Skeletal dysplasia or dyostoses	Polyostotic fibrous dysplasia, multiple exostoses, multiple enchondromas		

Congenital constriction band sy.

- Amnionski zažemki
- 1/5000
- Tudi IU amputacija
- Etio?



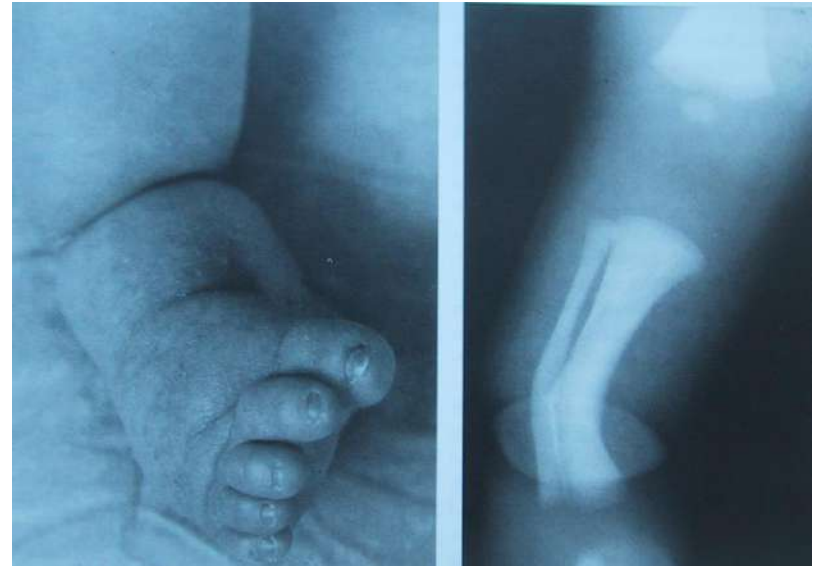

Mentalna retardacija

- Klasika: Down (idiot)
- Naslednji: Fragile X
- Hipotiroidizem (kreteni)
- Mukopoli. (Morquione)
- Alkoholni fetalni
- CP (vse možnosti)
- Mielomeningokela (matematika)
- Nevrofibromatoza
- Homocistinurija
- Rubinstein-Taybi
- Prader-Willi

Perinatalne smrtne skeletne displazije

- 15/100.000 rojstev
- Tanatoforična displazija
- Ahondrogeneza
- Osteogenesis imperfecta tip II
- Homozigotna ahondroplazija
- Chondrodysplasia punctata
- Kongenitalna hipofosfatazija

Ostali sindromi

- Klippel-Feil
- Sprengel
- Poland: odsotnost pektoralisa in anomalije roke
- Pellegrini-Stieda
- Tietze
- Snapping hip
- TOS itd.....
- Apert: Au dom, 1/100.000 rojstev, sindaktilije in anomalna lobanja
- Cornelia de Lange: kr.3, nizka rast mikrocefalija in retardacija, obrvi

Dedne bolezni in sindromi, pomembni v ortopediji

- Prepoznavanje bolezni
- Multidisciplinarni pristop
- Spremljanje razvoja
- Operativna terapija: kolk, stopalo, koleno, gleženj, skolioza, elongacije, patološke frakture, korektivne osteotomije, posegi na mehkih tkivih